

Síndrome gastro-cardíaco de Römheld

Autores: Ramos Ruíz M. Jimena; Zarlenga O. Enrique

Institución: Fundación para la Comunidad - Instituto MATSA -
Tucumán - Argentina

Introducción

- Descripto por Prof. Dr. Römheld.
- “ Es un conjuntos de trastornos del aparato vascular especialmente del corazón, provocados por el aparato digestivo, principalmente por el estómago” (1912).

Objetivos

- Revisar la patología y los factores orgánicos predisponentes demostrados en los estudios imagenológicos.

Caso Clínico

- Paciente de sexo masculino, 60 años.
- Motivo de consulta: Dolor retroesternal y pérdida de conocimiento por algunos segundos, luego de la cena.
- Antecedentes: molestias retroesternales, eructos, mareos postprandiales.



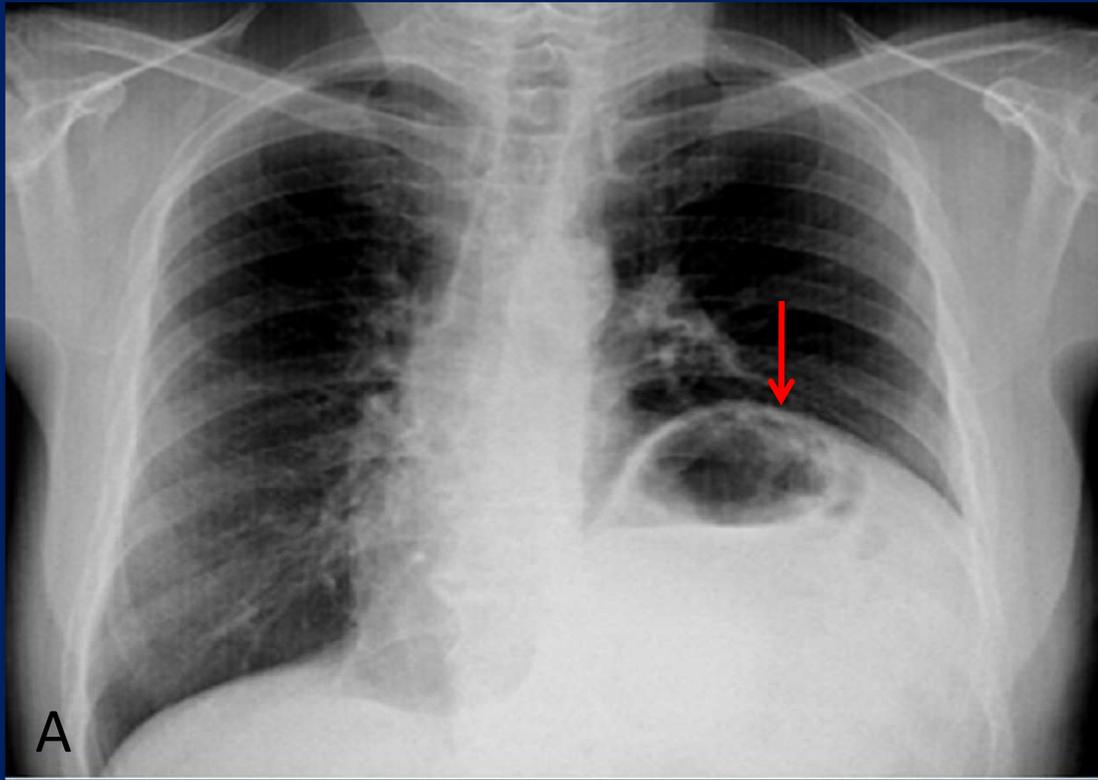

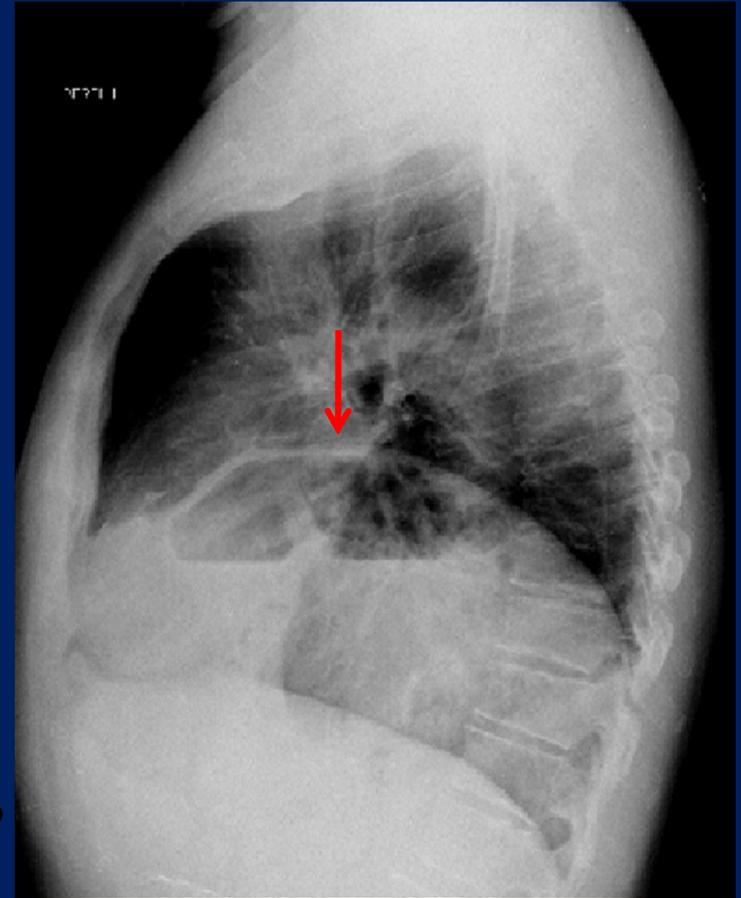

- Imagen A y B. Rx de tórax frente y perfil que muestra elevación del hemidiafragma izquierdo (flechas), sin solución de continuidad, por parálisis congénita del nervio frénico.



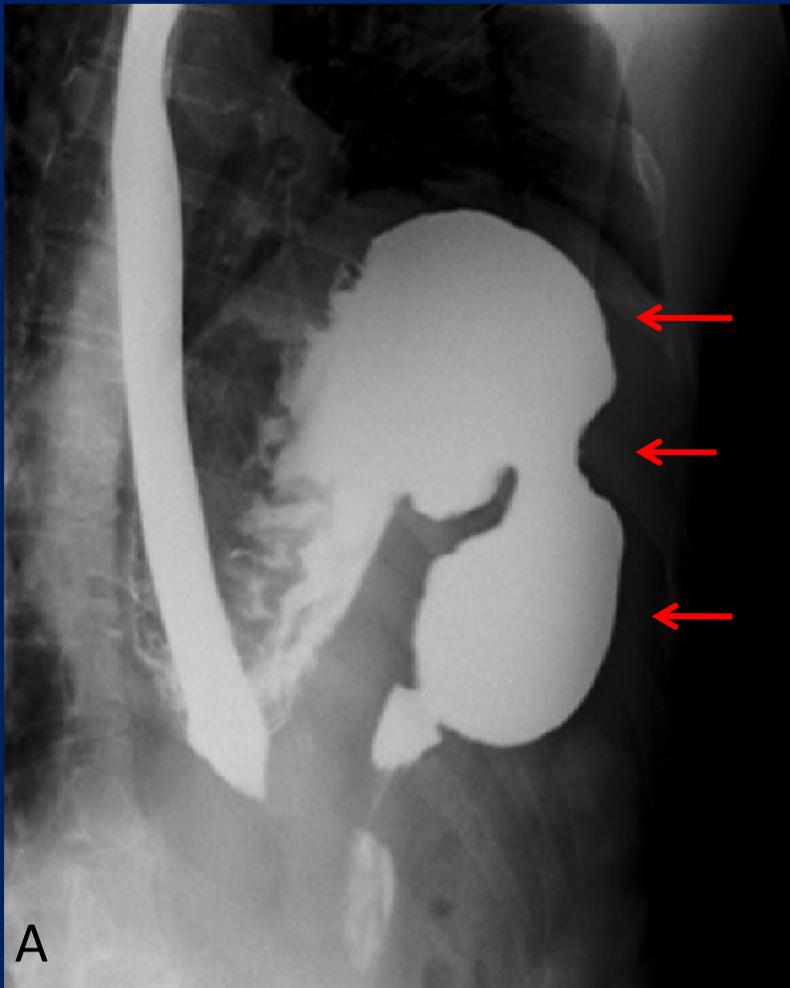

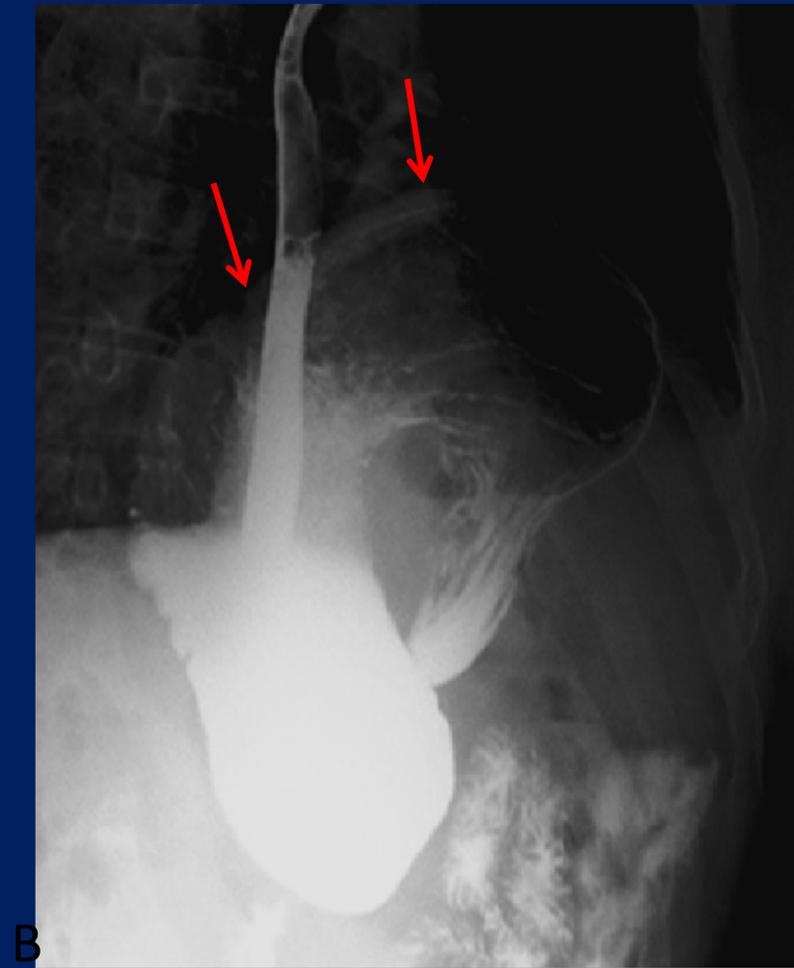

- Imagen A y B, seriada esófago-gastro-duodenal donde se observa vólvulo gástrico.

Cuadro Clínico

- De aparición postprandial.
- Dolor retroesternal con irradiación a la izquierda.
- Disfagia.
- Palpitaciones, extrasístoles.
- Angustia, sudoración, vértigos hasta el síncope.

Etiopatogenia

- Elevación de la cúpula diafragmática izquierda.
- Causa: - Diafragmática: Eventración.
 - Extradiafragmática:
 - Neurológica: Parálisis del frénico
 - Gástrica: disposición atípica y distensión.
- Provoca presión y desplazamiento del corazón y nervios sensitivos, responsables del cuadro clínico.

Conclusión

- Los hallazgos radiológicos observados en la Rx de tórax de un paciente con este cuadro clínico, sin patología cardiovascular, nos permitirá pensar en un síndrome gastro-cardíaco.
- El paciente debe conocerlo para que con solo cambiar sus hábitos en la alimentación pueda evitarlo.

Bibliografía

1. Römheld. La terapéutica del complejo sintomático gastro-cardial.. Revista Medica Hondureña.<http://www.bvs.hn/RMH/pdf/1930/pdf/A0-4-1930-7.pdf>
2. Henry L. Gastroenterologia. Tomo I. 2° Edición. Saivat Ed. Barcelona, España. Año 1965. Pag. 274-76, 957-61.