

METASTÁSIS OVÁRICAS EN CÁNCER DE COLON: A PROPÓSITO DE UN CASO.

Autores: Resola Melisa; del Cerro Agustina; Sasia Gervasio,
Fornero Nicolas, González Rocío, Santini Magali.

No existieron conflicto de intereses

Presentación:



- Mujer 45 años
- Obesa
- Hipotiroidea
- Trastorno de ansiedad generalizada



DOLOR
ABDOMINAL



1 AÑO DE
EVOLUCION

DISTENSION
ABDOMINAL

TUMEFACCION
CENTRO -
ABDOMINAL
PALPABLE



+

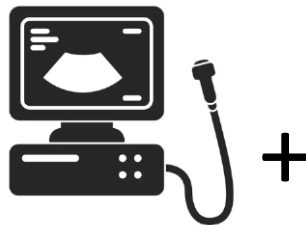

+



NORMAL

Hallazgos imagenológicos:



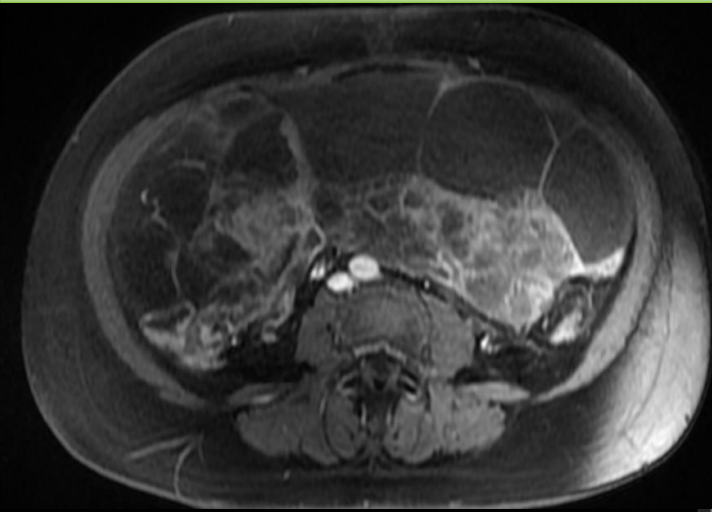

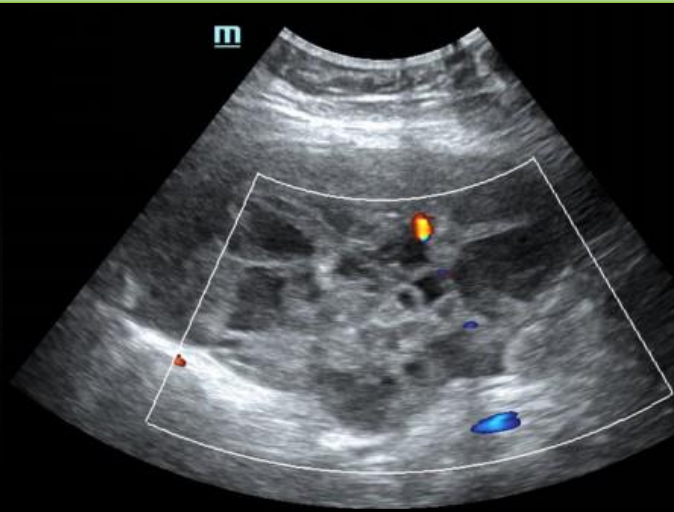

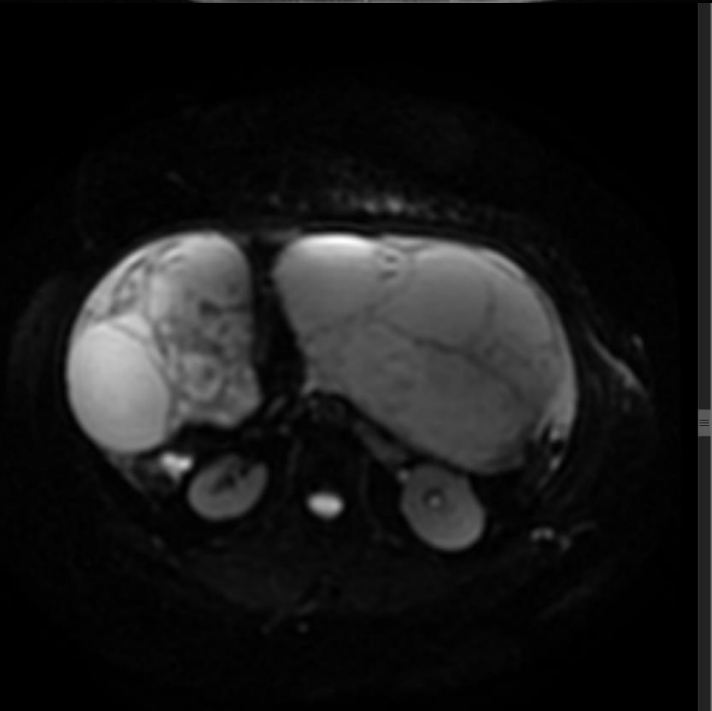

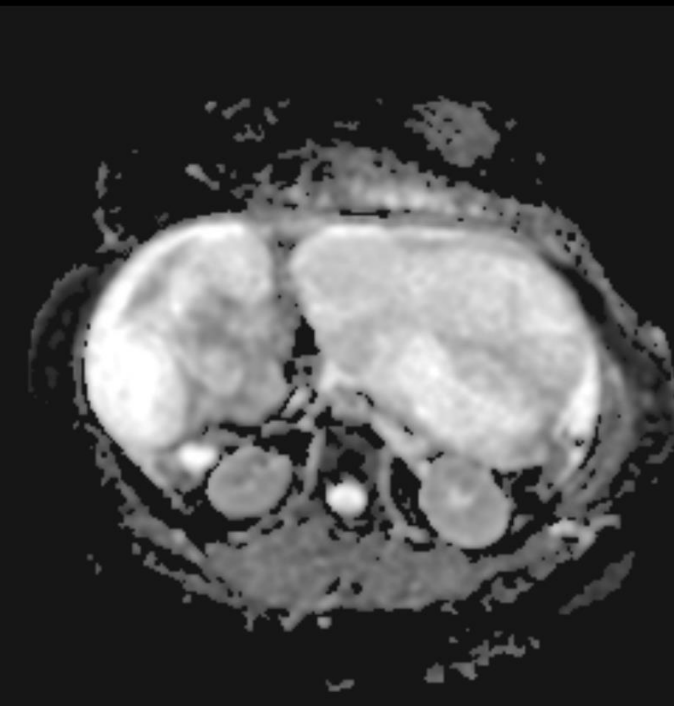

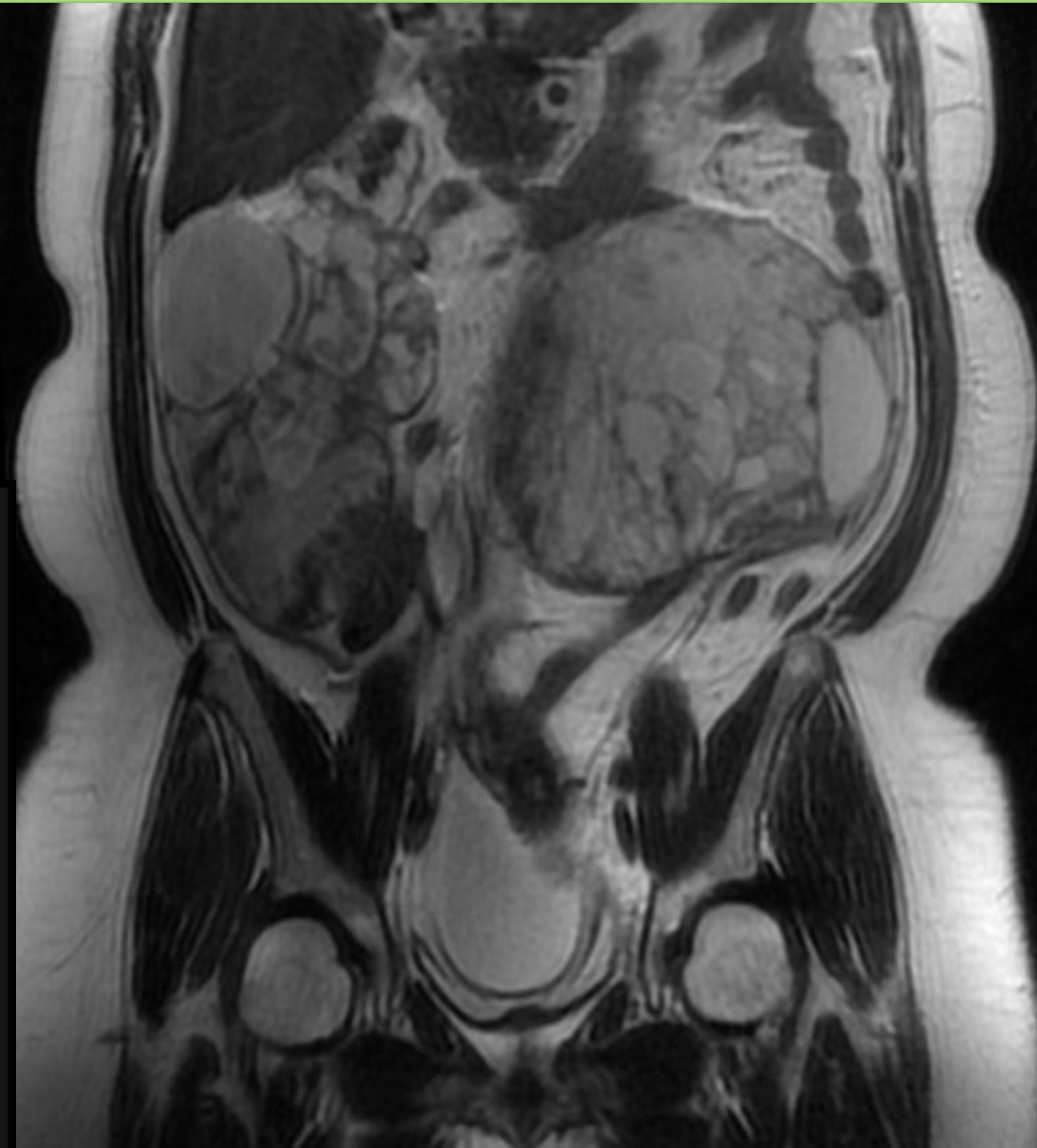

Discusión:

- Anexohisterectomía bilateral
- Lesión estenosante colónica intraoperatoria



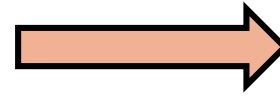

**Biopsia intraoperatoria:
CARCINOMA MUCINOSO**

Estudios retrospectivos han sugerido que muchos carcinomas mucinosos diagnosticados inicialmente como primarios del ovario, son producto de metástasis desde otro sitio.

El 3,4% de las pacientes de cáncer colorrectal tienen un mayor riesgo de desarrollar metástasis ováricas, siendo sus manifestaciones, las que en un alto porcentaje motivan a la consulta.

Se ha sugerido que las mujeres jóvenes desarrollan con mayor frecuencia esta forma de enfermedad metastásica.

Conclusión:



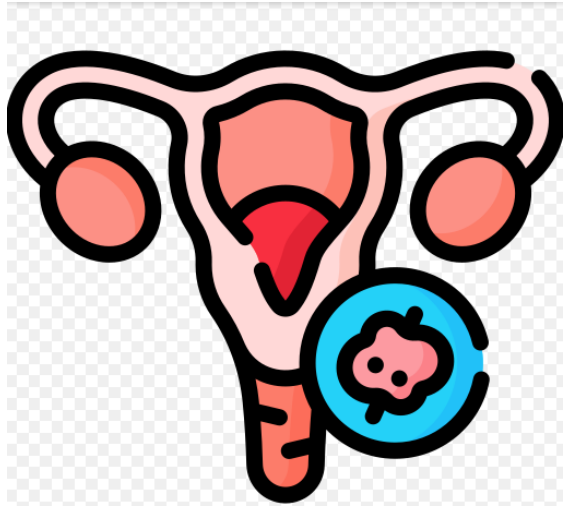

Si bien la presentación de la lesión ovárica corresponde a lesiones típicas descritas en la bibliografía, la **sospecha oportuna** de este tipo de manifestación podría haber derivado en un **diagnóstico más certero**, consecuente **planificación quirúrgica y tratamiento posterior**.



Bibliografía:

1. *Ovarian metastases from colorectal cancer in young women: a systematic review of the literature*- Richard van der Meer ; Checca Bakkers; Elysa Rostamkhan; Ignace de Hingh; Rudi Roumen- Accepted: 10 August 2021 © The Author(s), under exclusive licence to Springer-Verlag GmbH Germany, part of Springer Nature 2021, International Journal of Colorectal Disease
2. *Late Ovarian Metastases in Carcinoma of the Colon and Rectum*- Monica Morrow, MD, Warren E. Enker, MD -Downloaded From: <http://archsurg.jamanetwork.com/> by a University of Pennsylvania User on 06/19/2015
3. *Metástasis ovárica como manifestación inicial de un cáncer colorrectal*- seefrontmatter©2013 Sociedad Española de Médicos de Atención Primaria (SEMERGEN).Publicado por Elsevier España
4. *Tumores metastásicos de ovario: revisión de casos clínicos*- B. Pérez-Prietoa , A. Ferreroa , A. Fernández-Coronaa , J.Salasb y J.L. Hernández-Rodrígueza a Servicio de Obstetricia y Ginecología. Hospital de León. León. España. b Servicio de Anatomía Patológica. Hospital de León. León. España.