

SÍNDROME DE MOUNIER KUHN

Ana Monica ARAUJO DAZA; Maira Johanna SOTELO SOTELO; Dominique AIRALDO; Diana Marcela RODRIGUEZ DE LA HOZ ; Alejandra Cristina SALAMIDA; Ricardo Heberto RE.

Centro de Educación Médica e Investigaciones Clínicas - CEMIC, Hospital Universitario Sede Saavedra

Los autores declaran no tener ningún conflicto de interés.

Servicio de Diagnóstico por Imágenes CEMIC, Galván 4102, CABA, Argentina.

Correspondencia: araujodaza.ana@gmail.com

PRESENTACIÓN DEL CASO



73 años, quien consulta por presentar cuadro clínico de tres meses de disnea.

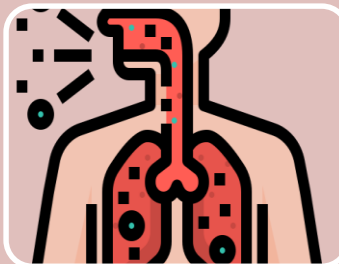

Consulta por tos productiva e infecciones respiratorias recurrentes.



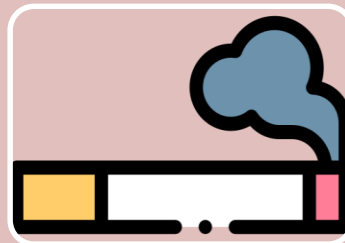

Antecedente importante ex tabaquista y síndrome de apnea obstructiva del sueño hace 20 años con requerimiento de CPAP.

HALLAZGOS IMAGENOLÓGICOS



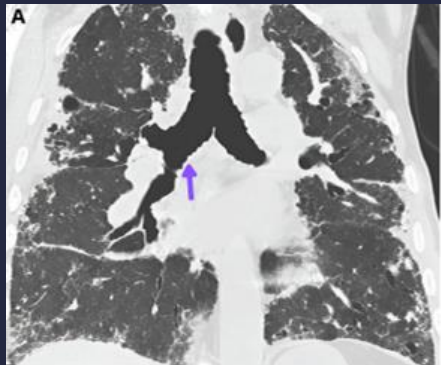

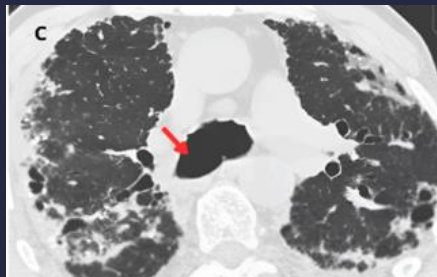

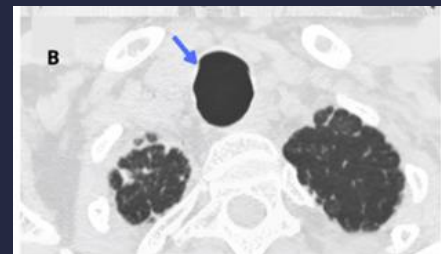

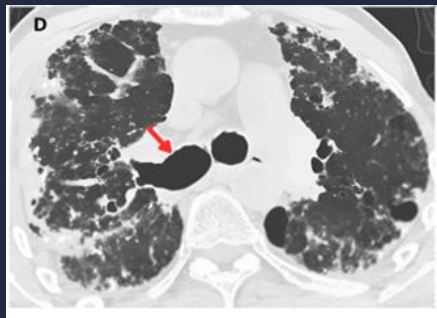

En la TCMD se observa:

A.irregularidad - diverticulosis de su pared interna (flecha violeta).

B.aumento del diámetro de la tráquea (flecha azul).

CyD.aumento del diámetro de los bronquios principales (flecha roja).

DISCUSIÓN

El síndrome de Mounier-Kuhn (SMK)



Se caracteriza por la dilatación traqueal ya sea aislada o asociada a dilatación del árbol bronquial.



Reducción y atrofia de las fibras elásticas de la tráquea y los bronquios.

CONCLUSIÓN

SMK es una entidad rara, caracterizada por la dilatación de la tráquea y del árbol bronquial.



Por lo cual existe predisposición a las infecciones respiratorias recurrentes y a la aparición de bronquiectasias cilíndricas.



Los hallazgos por imagen son fundamentales para ayudar al diagnóstico.

BIBLIOGRAFÍA

- Díaz Israel, Vicentela Andrés, Lara Bastián, González Pablo, Fabián Villacrés. Síndrome de Mounier-Kuhn: reporte de caso y revisión de la literatura Rev. chil. radiol. vol.28 no.3 Santiago 2022.
- https://www.scielo.cl/scielo.php?script=sci_arttext&pid=S0717-93082022000300123
- Castro Horacio Matias, Wainstein Esteban Javier, Roza Osiris, Las Heras Marcos Jose. Síndrome de Mounier - Kuhn. Aten Primaria. 2020;52(2): 133-134.
- <https://www.elsevier.es/es-revista-atencion-primaria-27-pdf-S0212656719301295>
- M. Carmen Pacheco, José Norberto Sancho-Chust y Eusebi Chiner. Síndrome de Mounier-Kuhn diagnosticado en edad adulta. Arch Bronconeumol. 2010; 46(12):660-666.
- <https://archbronconeumol.org/es-pdf-S030028961000222X>