

# QUISTE DE URACO COMPLICADO, DIAGNOSTICO DIFERENCIAL DE ABDOMEN AGUDO

## AUTORES

Dra. Lima Ferreyra, Jimena Lucia ([jimena.lima95@hotmail.com](mailto:jimena.lima95@hotmail.com))

Dr. Nazr Pablo

INSTITUCION: TOMOGRAFIA COMPUTADA S.E. SALTA, CAPITAL.

Los autores declaran no tener conflictos de intereses

## CASO

Paciente masculino, de 20 años de edad.

Presenta cuadro de abdomen agudo con fiebre.

Al examen físico se palpa tumoración abdominal y se observa salida de material purulento por el ombligo.

Solicitan TC de cerebro con contraste endovenoso.



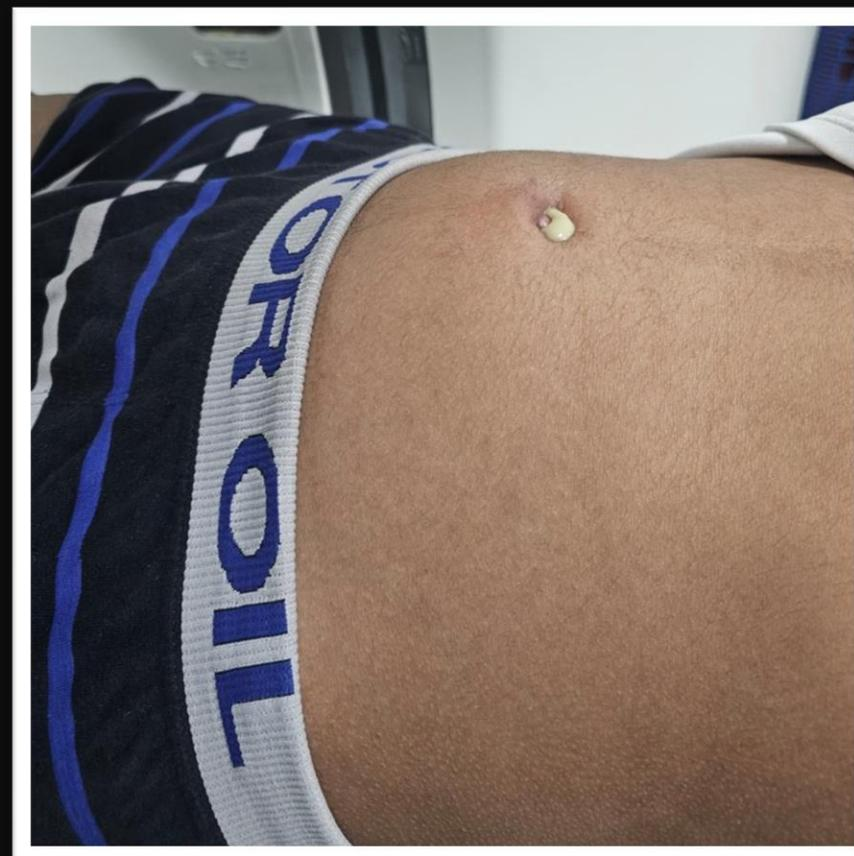

## HALLAZGOS IMAGENOLÓGICOS

SIN CTE EV



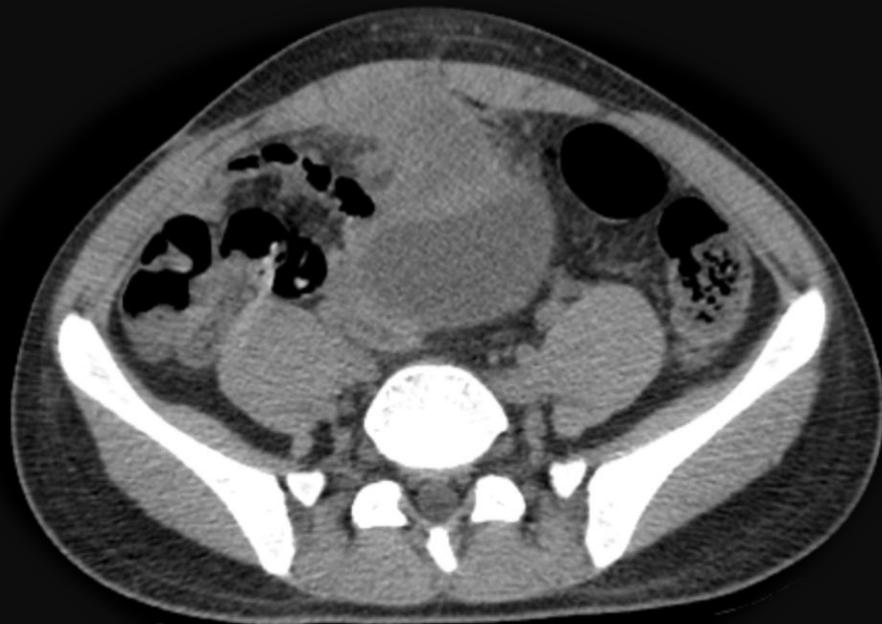

CON CTE EV



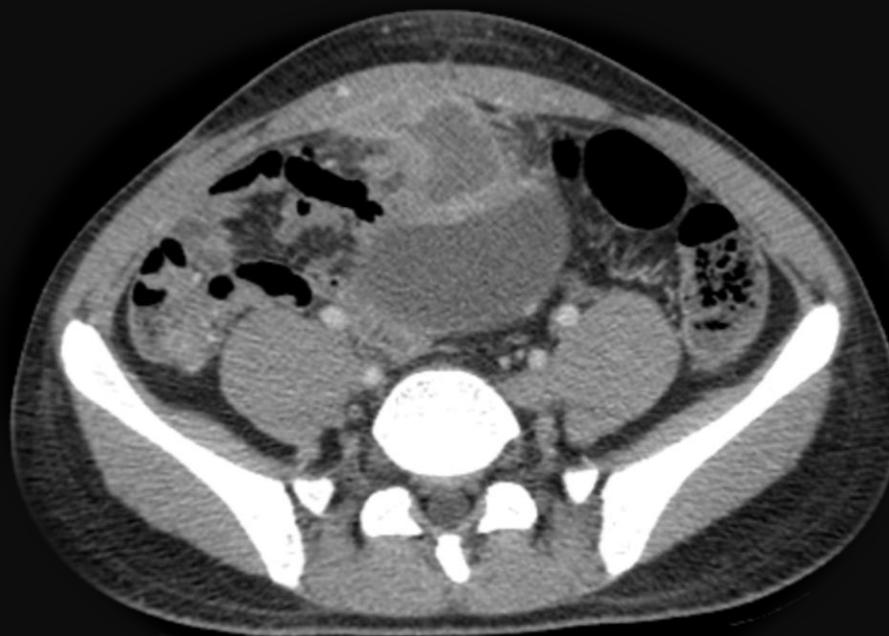

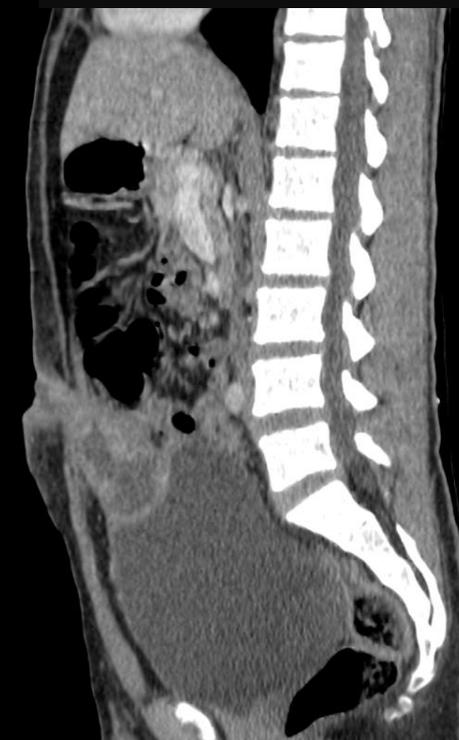

TC: imagen hipodensa con paredes que realzan con contraste EV, de localización supravesical anterior en la línea media. Hay infiltración inflamatoria regional hasta región umbilical. Compatible con quiste del uraco complicado.

## DISCUSIÓN

- ❖ El uraco es un tejido remanente el cual se extiende desde la vejiga hasta el ombligo, este se debe cerrar completamente, ya que un cierre incompleto da lugar a anomalías de las cuales, el quiste de uraco, es el segundo tipo más frecuente.
- ❖ Tiene baja frecuencia de presentación y la mayoría de las veces pasa de manera asintomática solo dando clínica cuando ya existe una complicación de por medio, habitualmente una infección.
- ❖ Una vez establecido el diagnóstico con la US y la TC, la conducta inicial es la administración de antibiótico endovenoso, y el manejo definitivo es quirúrgico.

## CONCLUSIÓN

- ❖ Se presentó caso de quiste del uraco infectado mediante TC en un paciente de 20 años. Aunque la mayoría de los casos se reportan en la niñez, en este caso se trata de un paciente adulto.
- ❖ Es un hallazgo imagenológico poco frecuente, que se debe difundir para ser considerado como diagnóstico diferencial de abdomen agudo.

## BIBLIOGRAFÍA

- ❖ Tomayquispe-De la Cruz L. Flores Paredes M. Quiste de uraco complicado. Diagnóstico diferencial de abdomen agudo. Reporte de un caso. Rev méd panacea. 2020; 9(1): 57-60.
- ❖ Moreno-Alfonso Julio César, Ayuso-González Lidia, Hernández-Martín Sara, Arredondo-Montero Javier, Ros-Briones Raquel, Pérez-Martínez Alberto. Urachal remnant and acute abdomen: when it's not what it seems. Anales Sis San Navarra [Internet]. 2022 Dic ; 45( 3 ): e1026