

FIBROSIS RETROPERITONEAL: UNA ENFERMEDAD RARA A PROPÓSITO DE UN CASO.

Autores: Cisneros Sirley, Vergara Aura, Hernández Tania, Sánchez Carolina, Herrera Edgar, Buzzi Alfredo.

Diagnóstico Médico S.A

Los autores no declaran conflicto de interés.

Correspondencia: gerardo7734dg@gmail.com

Ciudad Autónoma Buenos Aires, Argentina.

PRESENTACIÓN DE CASO CLÍNICO

Masculino de 52 años con cuadro clínico de dolor abdominal localizado en flanco izquierdo.

Antecedentes personales:
litiasis renal infección urinaria a repetición.

Paraclínicos: falla renal aguda.

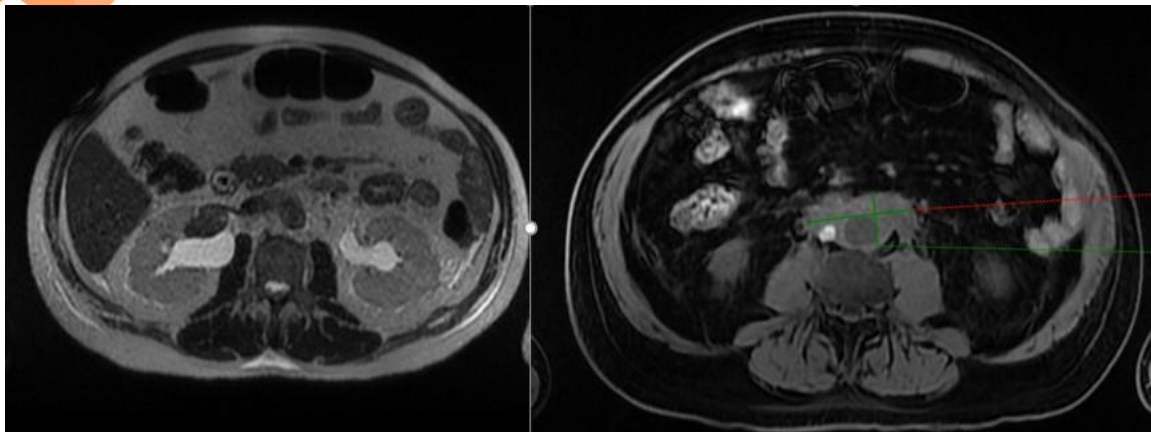

RESONANCIA

Tejido sólido retroperitoneal, que se extiende desde de la arteria renal derecha, englobando los grandes vasos y a ambos uréteres.

TOMOGRAFÍA

Formación sólida con densidad de partes blandas que engloba la vena cava y aorta, sin un claro plano de clivaje con ambos uréteres.



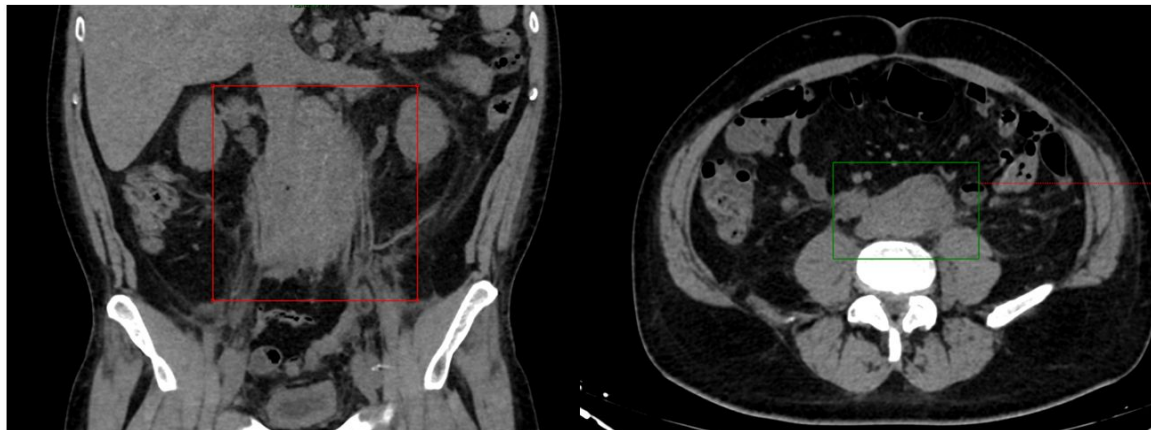

Proliferación anormal de
tejido fibroso.

Generalmente rodea la aorta
infrarrenal, vena cava, vasos
ilíacos, y/o uréteres.

Respuesta a antígenos dentro
de las placas ateroscleróticas.

Fisiopatología

Ruptura del medio permite que
lípidos insolubles se filtren al tejido
periaórtico.

CONCLUSIÓN

La fibrosis retroperitoneal es una enfermedad poco común, que a pesar de tener síntomas inespecíficos cuenta con un buen pronóstico teniendo un adecuado tratamiento; dependiendo su diagnóstico principalmente del conocimiento imagenológico del radiólogo.

El diagnóstico se realiza principalmente por tomografía computada o resonancia magnética y en algunos casos se debe realizar una biopsia.

BIBLIOGRAFÍA

- 1) Engelsgjerd JS, Leslie SW, LaGrange CA. Retroperitoneal Fibrosis. 2024 Aug 17. In: StatPearls [Internet]. Treasure Island (FL): StatPearls Publishing; 2024 Jan—. PMID: 29494016.
- 2) Gómez Rivas J, Quintana LM, Álvarez-Maestro M, et al. Retroperitoneal fibrosis: A literature review. Arch Esp Urol. 2020 Jan;73(1):60-67. English, Spanish. PMID: 31950925
- 3) Scheel PJ Jr, Feeley N. Retroperitoneal fibrosis. Rheum Dis Clin North Am. 2013 May;39(2):365-81. doi: 10.1016/j.rdc.2013.02.004.
- 4) Vaglio A, Maritati F. Idiopathic Retroperitoneal Fibrosis. J Am Soc Nephrol. 2016 Jul;27(7):1880-9. doi: 10.1681/ASN.2015101110.