NEOPLASIA TROFOBLÁSTICA GESTACIONAL

CASO CLÍNICO Y REVISIÓN DE SUS HALLAZGOS RADIOLÓGICOS

Maitena BLANCO-Juan Bautista ROLLA-Candelaria TREGEA- Martina COFONE- Natalia VAZQUEZ- Nebil LARRAÑAGA

Centro de Educación Médica e Investigaciones Clínicas “Norberto Quirno” (CEMIC)

Sin conflictos de interés.

Ciudad Autónoma de Buenos Aires, Buenos Aires, Argentina.
blanco.maitena20@gmail.com

IUC INSTITUTO UNIVERSITARIO CEMIC

CEMIC

Presentación del caso

Mujer de 44 años concurre a la guardia por presentar sangrado uterino anormal de dos meses de evolución.

- Laboratorio: **β-HCG de 169038 mIU/mL** y
- Ecografía: **hallazgos compatibles con mola hidatiforme completa** por lo que se realiza aspiración manual endouterina.

La paciente regresa dos semanas después con **persistencia del sangrado y niveles nuevamente elevados de β-HCG.**

Diagnóstico

NEOPLASIA TROFOBLASTICA GESTACIONAL

Hallazgos imagenológicos

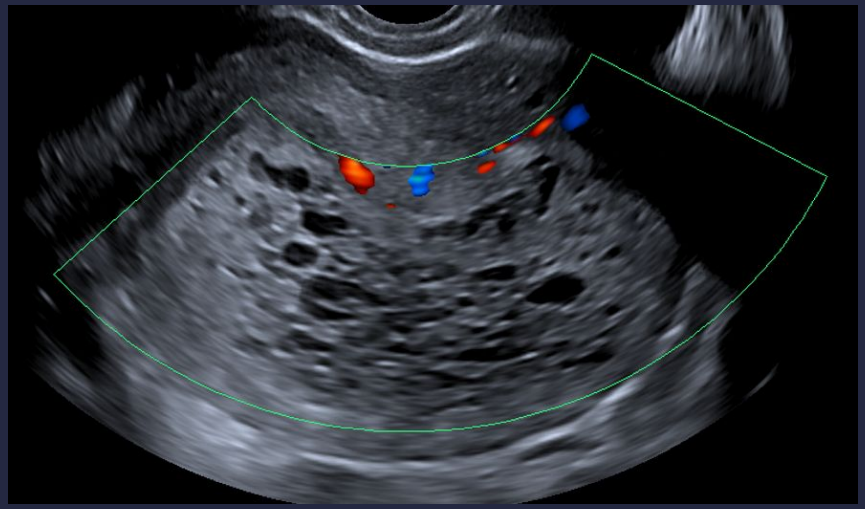

Ecografía transvaginal: a nivel fúndico y cornual izquierdo se observa aumento del espesor endometrial a expensas de imagen ecogénica con múltiples y pequeños espacios quísticos anecoicos

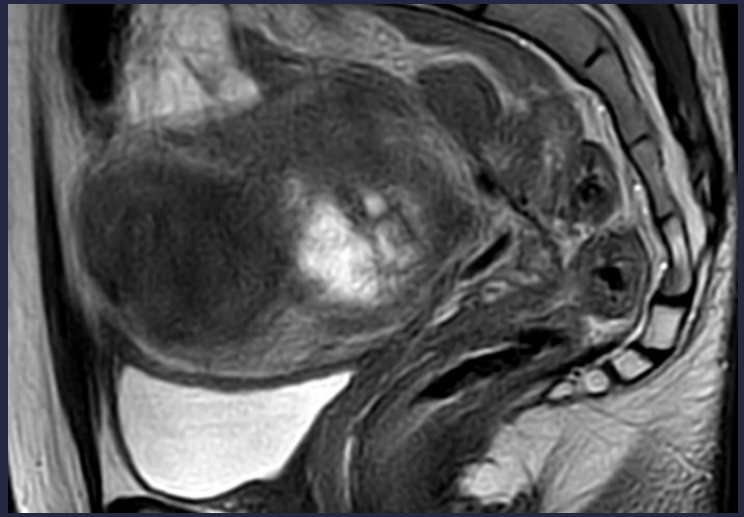

RM pelvis: Se observa a nivel fúndico endometrial imagen quística multitabicada de 30 mm, sin compromiso miometrial.

Discusión

La **enfermedad trofoblástica gestacional** está conformada por un grupo de tumores benignos y malignos que se desarrollan en el útero a partir del tejido placentario, originados por eventos anormales en la fertilización.

TUMORES BENIGNOS

TUMORES MALIGNOS

NEOPLASIA TROFOBLASTICA GESTACIONAL

- ★ **única neoplasia que no requiere confirmación histológica**
- ★ **se diagnostica en contexto de la vigilancia con β-HCG luego de un embarazo molar**
- ★ **No se recomienda realizar biopsia para el diagnóstico debido a la naturaleza altamente vascular y el riesgo de hemorragia severa.**

Conclusión

Los hallazgos por imágenes son fundamentales ya que no solo permiten establecer un diagnóstico preciso, sino que también son esenciales para evaluar la extensión de la enfermedad siendo crucial para el manejo adecuado y el seguimiento de las pacientes afectadas.

Bibliografía

- de La Mola Hidatiforme PM. MANEJO DE LA MOLA HIDATIFORME [Internet]. Fetalmedicinebarcelona.org. [citado el 30 de agosto de 2024]. Disponible en https://fetalmedicinebarcelona.org/wp-content/uploads/2024/02/mola.pdf
- Radiopaedia.org. [citado el 30 de agosto de 2024]. Disponible en: https://radiopaedia.org/articles/complete-hydatidiform-mole
- Durón González R, Bolaños Morera P. Enfermedad trofoblastica gestacional. Med Leg Costa Rica [Internet]. 2018 [citado el 30 de agosto de 2024];35(1):30–43. Disponible en: https://www.scielo.sa.cr/scielo.php?script=sci_arttext&pid=S1409-00152018000100030