

PANCREATITIS DEL SURCO *A PROPÓSITO DE UN CASO*

GRANDE, Matías Ezequiel | CANDIA, Javier Domingo

El área del surco pancreatoduodenal es un espacio bordeado por el páncreas, duodeno y colédoco. Los límites del surco son la región cefálica del páncreas (medial), la serosa de la segunda porción del duodeno (lateral), la tercera porción del duodeno y la VCI (inferior).

Dentro de las enfermedades que pueden afectar a esta área se encuentran patologías que interesan al páncreas (pancreatitis, neoplasias, etc), al duodeno (divertículo, neoplasias, úlceras, etc), ganglios linfáticos, y colédoco (quistes y neoplasias).

La pancreatitis del surco, una forma segmentaria de pancreatitis crónica que causa una cicatriz en el área del surco, pudiendo confundirse con procesos neoplásicos.



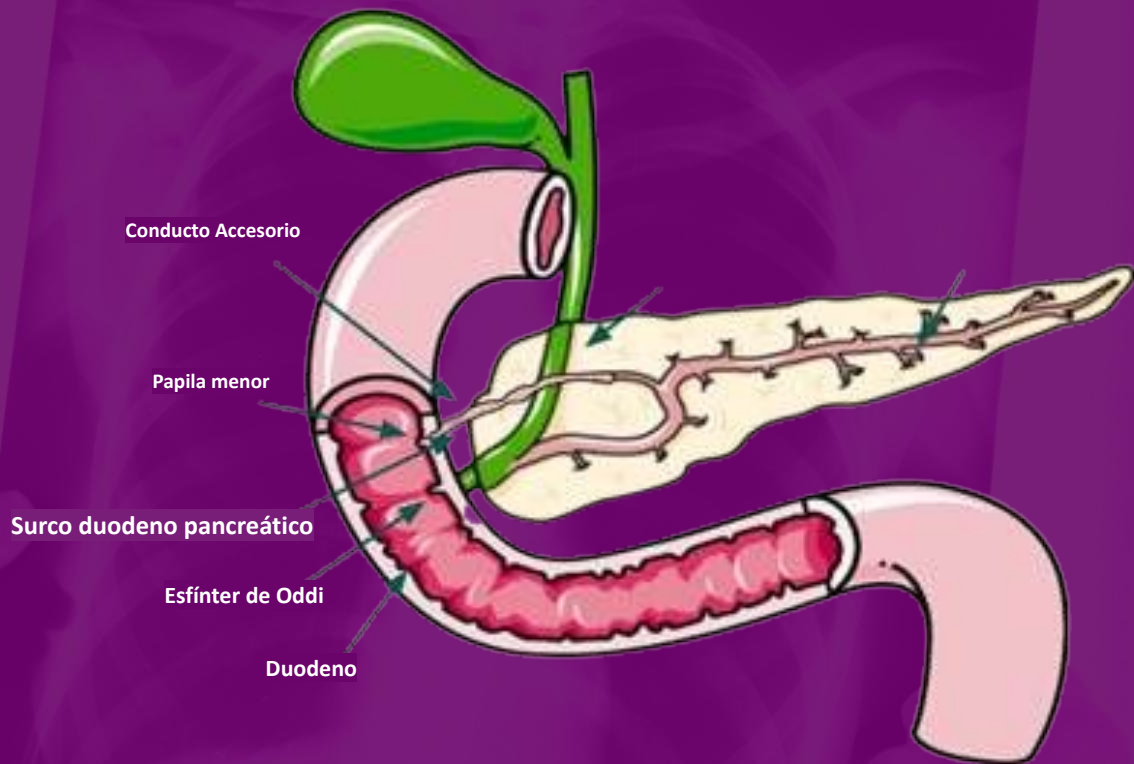

PANCREATITIS DEL SURCO



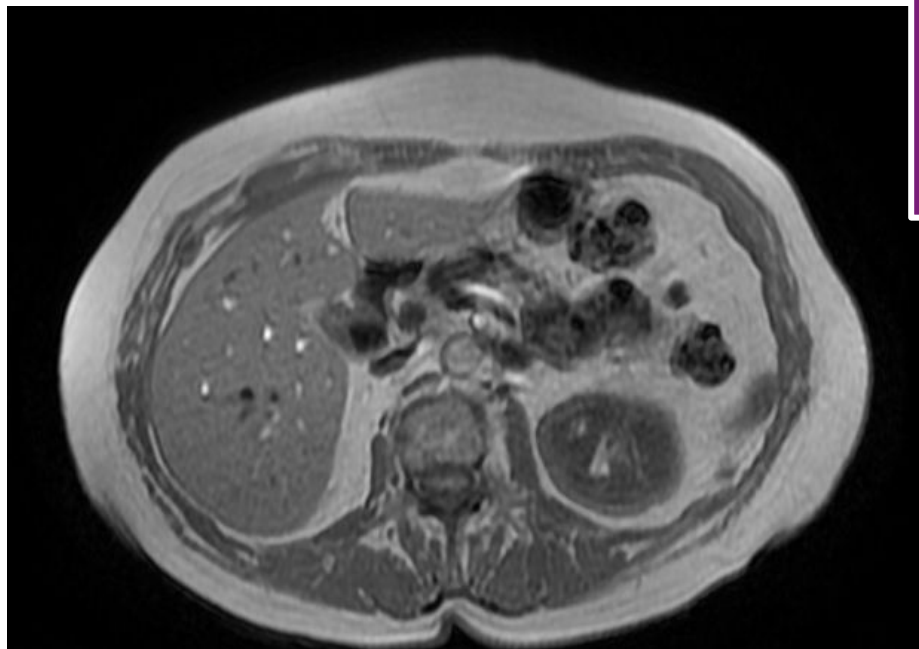

Con sospecha de IPNM la paciente fue sometida a duodeno pancreatomectomía cefálica con anastomosis biliodigestiva. El resultado de la anatomía patológica determinó ausencia de neoplasia, y la presencia de infiltrado linfocitario y fibrosis con desarquitectura tisular, sugestivo de proceso inflamatorio crónico. Apoyando el diagnóstico radiológico inicial.

Paciente femenina de 68 años de edad con antecedente de etilismo y dolor crónico en hipocondrio derecho y diagnóstico ecográfico de colelitiasis.

En la RM se presenta un páncreas hipotrófico con dilatación arrosariada del conducto pancreático principal y segmentarios hasta la porción ístmica-cefálica del páncreas, con calibre conservado en su desembocadura.

El conducto de wirsung llega a medir 10 mm aproximadamente de diámetro mayor

En el surco duodeno pancreático se observa un tejido baja intensidad de señal en secuencias ponderadas T1 y T2, sin restricción a la difusión y que presenta realce tardío a la administración de gadolinio, debido a su componente fibroso - cicatricial.





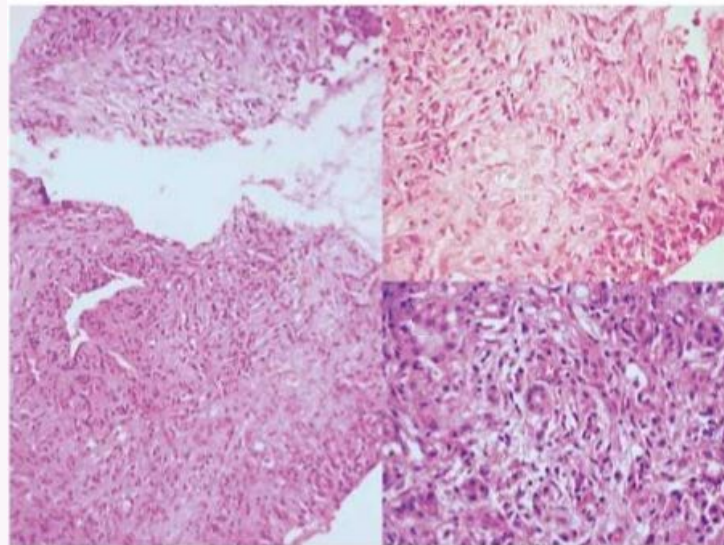

Vicente López Av. Maipú 1668 • **Vicente López II** Av. Maipú 1540 (Laboratorio)

Martínez Av. Santa Fe 1459 • **San Isidro** Alsina 30 • **San Fernando** Av. Pte. Perón 999 (Laboratorio)

Pilar Panamericana Colectora Este KM 48.5 • **Cabildo** Av. Cabildo 457. CABA.

Villa Urquiza Av. Olazábal 5670. CABA. • **Clínica Bazterrica** Juncal 3002. CABA. (RM y TC)

Central de turnos: **4837-7777**
www.diagnosticomaipu.com



MUCHAS GRACIAS



GRANDE, Matías Ezequiel
Fellow Sr. TC/RM - Diagnóstico por Imágenes



@docrayosx



drmgrande@gmx.net
jdcandia@hotmail.com



CANDIA, Javier Domingo
Fellow Sr. TC/RM - Diagnóstico por Imágenes



@candiajavier

DDSD

**DIAGNOSTICO
MAIPU**