

FIBROADENOMA GIGANTE JUVENIL

Autor:
MORALES SABRINA ANABEL

UFASTA – FAARDIT

NO DECLARA CONFLICTOS DE INTERES
San Juan, Argentina
sabri.morales.ok@gmail.com





PRESENTACION DE CASO

Paciente de 14 años de edad sin antecedentes personales ni familiares de importancia se presenta a la consulta médica por palpación de nódulo en mama derecha que aumentó de tamaño de forma progresiva a lo largo de 1 año de evolución

A la inspección las mamas se encontraban asimétricas, derecha aumentada de tamaño, inflamada, piel enrojecida en esa zona, palpándose masa en cuadrantes internos de contornos no delimitados de aproximadamente 4 x 3cm.

No se detectó linfadenopatías axilares palpables y los análisis de laboratorio fueron negativos



DISCUSIÓN

Anatomía Patológica



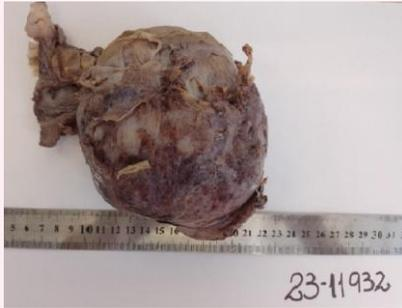

Microscopia de la formación nodular producto de la exeresis total de mama derecha.



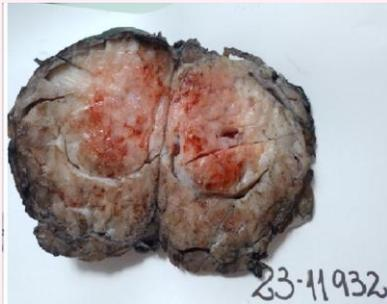

- *Los fibroadenomas son procesos proliferativos del conducto terminal de la unidad mamaria y del estroma, formados por tejido conectivo y graso. La etiología se desconoce.*
 - *El fibroadenoma juvenil o gigante, difiere del resto de los fibroadenomas en su presentación clínica y aspecto histológico. Aparecen en la adolescencia, se caracteriza por un rápido crecimiento y una ocupación significativa del tejido mamario.*
- *La transformación maligna ocurre en menos del 0,3% de los casos.*
 - *Sin embargo, debido a su tamaño y potencial impacto en la estructura de la mama, es importante realizar una evaluación y seguimiento adecuados para confirmar el diagnóstico y descartar la presencia de células malignas.*
- *La tasa de recurrencia se estima en 33% en un seguimiento de 5 años*



CONCLUSIÓN



El Fibroadenoma Juvenil es un tumor benigno de mama y una variante rara de los fibroadenomas. La presentación clínica suele ser una masa tumoral unilateral, indolora y de crecimiento rápido.

Se presento el caso de una paciente de 14 años con esta rara enfermedad a fin de recordar esta etiología como diagnostico diferencial, sobretudo en pacientes jóvenes, a fin de realizar un diagnostico certero en forma precoz.

BIBLIOGRAFIA

✓Vol. 35. Núm. 6. páginas 221-224 (Diciembre 2008) *Fibroadenoma gigante juvenil*. R. García-Rodríguez, M.A. Nietoa, et al. DOI: 10.1016/S0210-573X(08)75108-6

✓Celik SU, Besli Celik D, Yetiskin E, et al. *Fibroadenoma gigante juvenil de mama: presentación de un caso clínico*. Arch Argent Pediatr 2017;115(6):e428-e431.

✓Garza-Lozano, Oscar de la, Díaz-Manjarrez, Víctor, Paz-Salinas, Mario, et al. (2018). *Fibroadenoma gigante juvenil: reporte de un caso*. Ginecología y obstetricia de México, 86(9), 616-620. <https://doi.org/10.24245/gom.v86i9.1823>

✓Goyal S, Garg G, Narang S. *Giant fibroadenoma of the breast in a pre-pubertal girl: a case report*. Int J Cancer Ther Oncol 2014;2(1): 020113

✓Matz D, Kerivan L, Reintgen M, et al. *Breast preservation in women with giant juvenile fibroadenoma*. Clin Breast Cancer 2013;13(3): 219-22.

