

# Carcinoma intraductal papilar asociado a adenocarcinoma ductal infiltrante en un hombre

Autores: Lenes Macarena, Chouela Carolina, Lopez Guerrico Ileana,  
Maino Mercedes.

# Presentación del caso

---

Paciente masculino de 61 años, sin antecedentes patológicos, que presenta ginecomastia asociada a secreción hemática en mama derecha.

## Hallazgos imagenológicos

La mamografía mamaria mostró ginecomastia en mama derecha. La ecografía posterior del seno mostró en la región RA de mama derecha un conducto mamario de 2.2 mm con contenido hipoecoico en su interior. La Resonancia Magnética postcontraste se observó ectasia ductal que alcanza los 5 mm de diámetro, de paredes irregulares con realce heterogéneo, sugerente de papilomatosis intraductal

# Imágenes

---



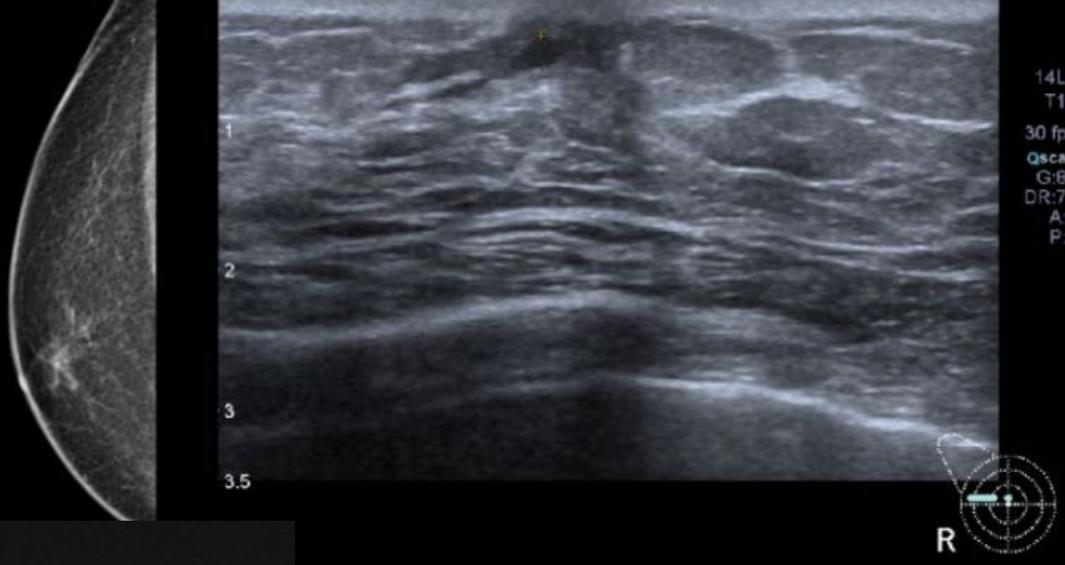

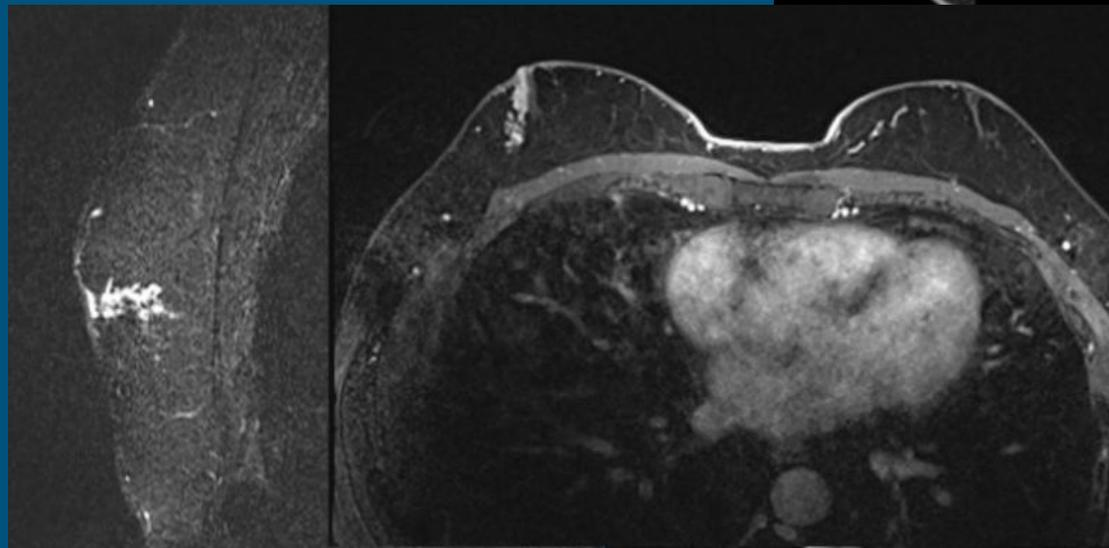

# Discusión

---

El cáncer de mama en el hombre es una patología infrecuente. Las manifestaciones clínicas más frecuentes son la presencia de una masa mamaria de varios meses de evolución no dolorosa, de consistencia elástica, móvil no fija a planos profundos y la secreción sanguinolenta a través del pezón. La presencia de adenopatías axilares palpables es rara incluso en las formas infiltrantes. La mayoría de los pacientes se encuentra en la sexta década de la vida.

# Conclusión

---

El carcinoma de mama masculino representa el 1% de todos los carcinomas de mama diagnosticados. A menudo se diagnostica en una etapa tardía debido a que el paciente y, a veces, el proveedor de atención médica no son conscientes de los síntomas que se presentan. Este caso se presenta para enfatizar la importancia de reconocer la secreción sanguinolenta del pezón como un signo clínico de carcinoma ductal masculino in situ, se debe considerar una evaluación adicional con imágenes y es una oportunidad para el diagnóstico temprano.

# Bibliografía

---

[-https://www.elsevier.es/es-revista-revista-senologia-patologia-mamaria--131-articulo-lesiones-papilares-mama-S0214158213000509](https://www.elsevier.es/es-revista-revista-senologia-patologia-mamaria--131-articulo-lesiones-papilares-mama-S0214158213000509)

- Ductal Carcinoma In situ of the Male Breast,

<https://www.ncbi.nlm.nih.gov/pmc/articles/PMC5040902/>