

# CADI 2023

ANTICIPANDO EL FUTURO

## PRESENTACIÓN ATÍPICA DE LINFOMA DE COLON DERECHO

Cattaneo Buteler, G; Maldonado, J; Cejas, H; Julia, S  
CLÍNICA UNIVERSITARIA REINA FABIOLA  
CÓRDOBA- ARGENTINA  
[gaspcb@gmail.com](mailto:gaspcb@gmail.com)

Presentación sin conflicto de intereses entre los autores

# Presentación del caso

Femenina de 57 años

APP: Obesidad, diabetes, cáncer de mama en remisión, hepatopatía crónica con causa no filiada e hipertensión portal con varices esofágicas.

Asiste a control por cáncer de mama y para estudio de hepatopatía.

Se realiza ecografía donde surge hallazgo incidental.

Se decide internación para estudio, complemento con otros métodos imagenológicos.

# Hallazgos imagenológicos

## Ecografía



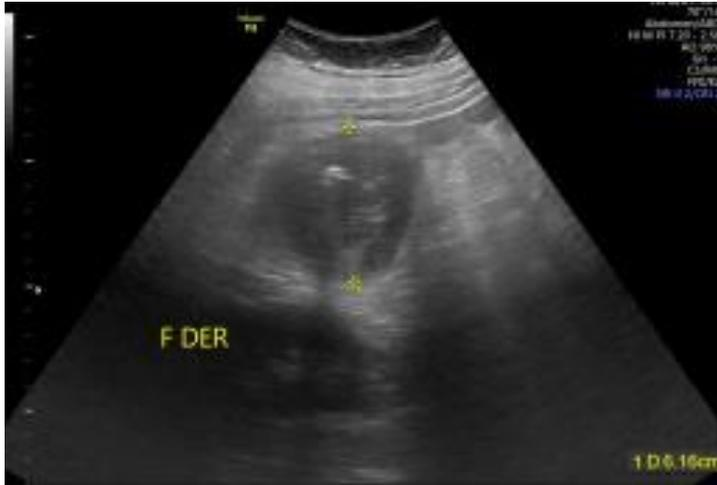

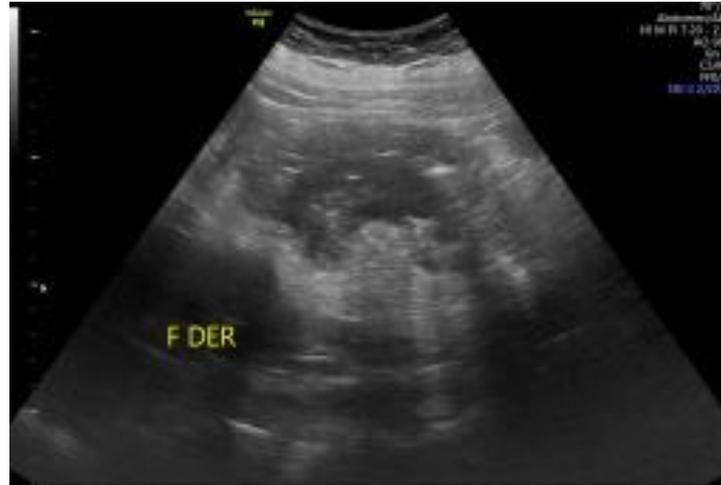

En flanco derecho, engrosamiento parietal del colón, de aspecto blastomatoso.

# Hallazgos imagenológicos



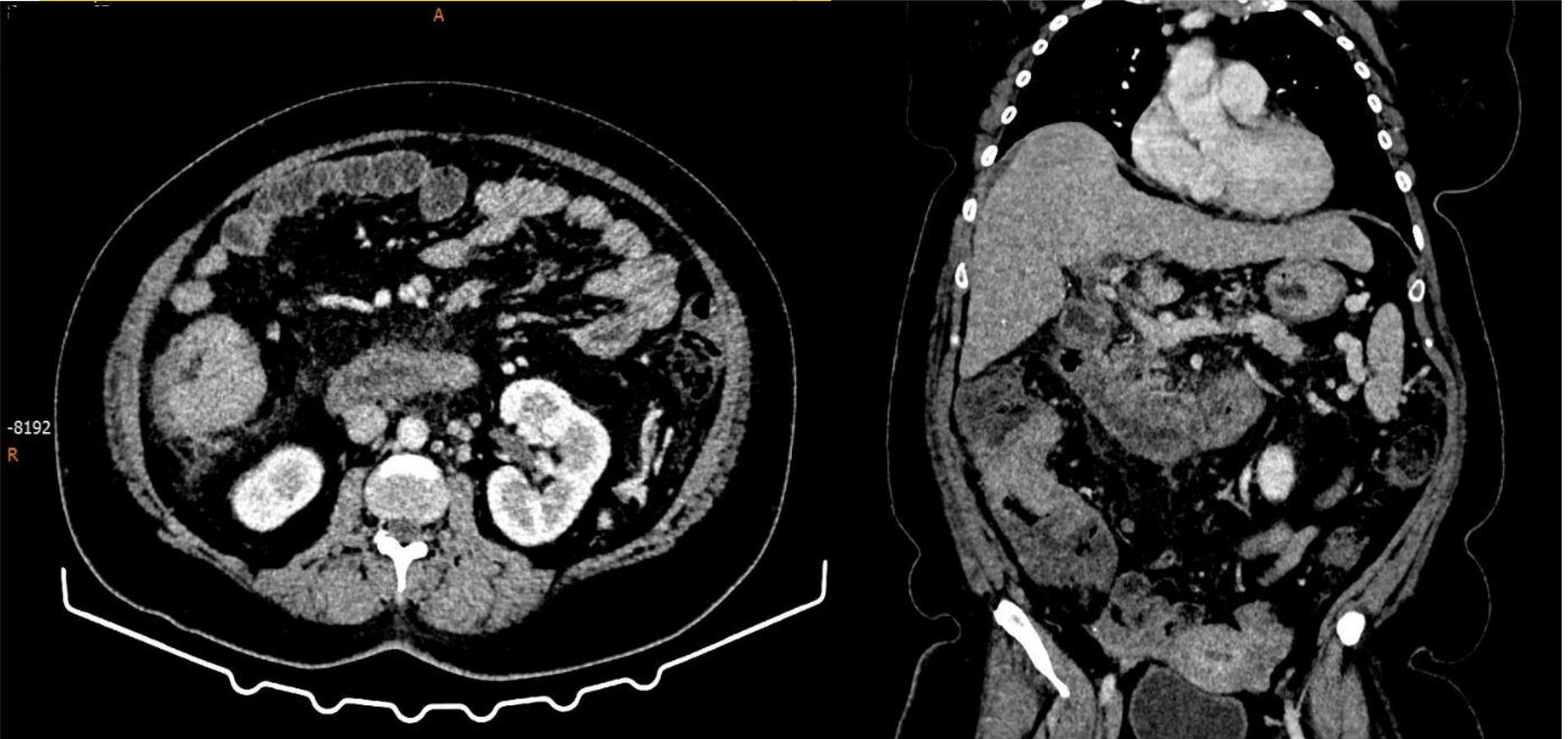

# Discusión

- El linfoma colónico es una presentación atípica e infrecuente de linfoma intestinal, es más común en pacientes inmunodeprimidos o con colitis ulcerosa de larga data
- Su ubicación suele ser en recto o ciego/colon ascendente.
- Se presentan con dos patrones, el patrón infiltrativo con engrosamiento mural concéntrico, estrechamiento de la luz, siendo difícilmente distinguibles de los adenocarcinomas. El patrón polipoide puede presentarse con una masa en la válvula ileocecal.
- Comprometen usualmente ganglios linfáticos adyacentes al tumor primario.
- Los linfomas avanzados del tracto gastrointestinal pueden diseminarse y son clínicamente indistinguibles de otra afectación neoproliferativa.

# Conclusión

A pesar de lo infrecuente del linfoma colónico y de su presentación atípica, debemos considerar la posibilidad diagnóstica ante lesiones de gran tamaño que no producen oclusión intestinal y no afectan a órganos a distancia, ya que el tratamiento difiere ampliamente según el tipo de neoplasia.

# Bibliografía

1. Carnero Ruíz, M., García Navarro, F., Mas Sánchez, A., Arias Laverde, M. E., López Celada, S., & Slon Robledo, P. J. (2018). LINFOMA GASTROINTESTINAL PRIMARIO.: CLAVES PARA EL DIAGNÓSTICO RADIOLÓGICO. Seram. <https://piper.espacio-seram.com/index.php/seram/article/view/374>
2. Nuno Pinto Leite, Norbert Norbert Kased, Robert F. , Robert F. Hanna, Michele Michele A. Brown. A. Brown. Jose M. Pereira, M. Pereira, Rui Cunha, Claude B. , Claude B. Sirlin. Cross . Cross-sectional sectional imaging imaging of extranodal extranodal involvement involvement in abdominopelvic abdominopelvic lymphoproliferative lymphoproliferative malignances malignances. Radiographics Radiographics 2007; 27: 1613 2007; 27: 1613-1634.
3. Body TC con correlación RM. Lee. 4a ed. Marban.