

ENFERMEDAD POR ACTINOMYCES DISEMINADA A PUNTO DE PARTIDA DE DIU



Hospital Escuela Eva Perón, Granadero Baigorria, Santa Fe.

*Gomez Debora; Brutinel Soledad; Raviola Milagros;
Mattheus Michelle.*



PRESENTACIÓN CLÍNICA

- Mujer de 56 años, hipertensa.
- Ingresa a nuestro efector por hemiparesia braquio-crural derecha asociado a disnea, tos y pérdida de peso de 3 meses de evolución.
- Se solicitan estudios complementarios: Tomografía de cráneo, tórax, abdomen y pelvis con contraste endovenoso.

HALLAZGOS IMAGENOLÓGICOS



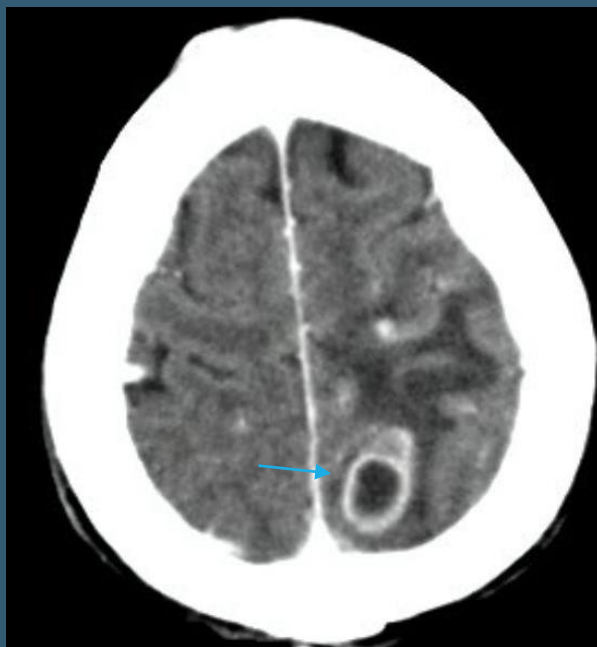

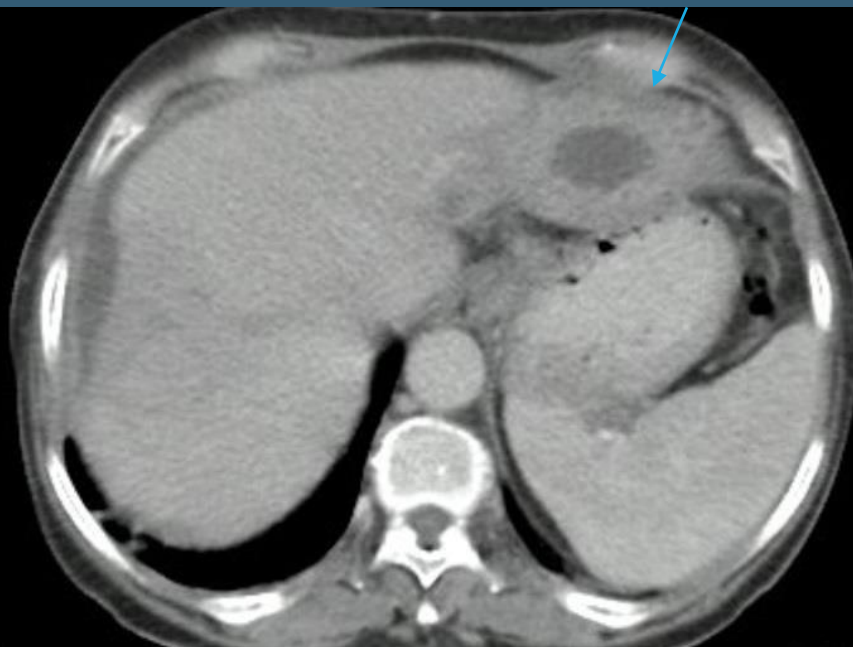

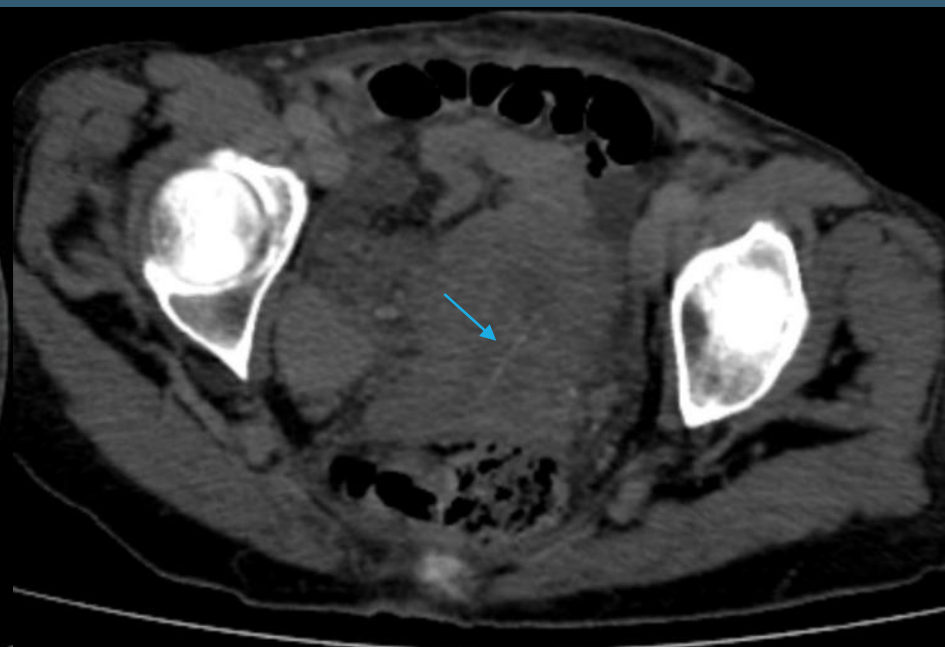

- Imagen hipodensa focal oval con realce en anillo asociado a edema de la sustancia blanca perilesional.
- Heterogeneidad del parénquima hepático en segmentos VII y VIII hipovascular.
- Colección subfrénica izquierda hipodensa con refuerzo periférico tras la administración de contraste EV.
- DIU en cavidad endometrial de diez años de evolución.

DISCUSIÓN

- Se realiza punción-aspiración de lesión subdiafragmática, con rescate de bacilos Gram +, sospechosos de Actinomyces.
- Se decide retirar el DIU y obteniendo el mismo agente etiológico.
- Luego de realizar el tratamiento correspondiente presenta mejoría sintomatológica e imagenológica.

CONCLUSIÓN

- Estas bacterias forman parte de la flora normal de la cavidad oral, tracto gastrointestinal y tracto genital femenino.
- La actinomicosis diseminada, sin daño pulmonar previo y en paciente inmunocompetente es muy rara y debe sospecharse ante la presencia de abscesos o masas frías, inclusive cuando estas tienen distribución difusa.
- Está demostrado que existe una mayor probabilidad de colonización e infección a mayor tiempo de uso del DIU; la prevalencia en mujeres usuarias de DIU durante 4 o más años es mayor.
- El diagnostico inicial generalmente se dilata debido a que se confunde con patologías neoplásicas o infecciosas de otro origen.

BIBLIOGRAFÍA

- <https://www.elsevier.es/es-revista-clinica-e-investigacion-ginecologia-obstetricia-7-articulo-actinomicosis-abdominopelvica-asociada-diu-S0210573X08730636>
- <https://www.horizontemedico.usmp.edu.pe/index.php/horizontemed/article/view/1077>
- https://www.scielo.cl/scielo.php?script=sci_arttext&pid=S0716-10182017000600598