MEMBRANA ESOFÁGICA. REPORTE DE UN CASO.

N°: 1300.

AUTOR: Martínez Lepp, C.
INSTITUCIÓN: Instituto Codas Thompson
CORREO: claudiomartinezlepp1@gmail.com

INTRODUCCIÓN:

- ✓Las membranas esofágicas aparecen como finas líneas que interrumpen parcialmente la luz a nivel de la hipofaringe o esófago cervical.
- ✓Son más frecuentes en mujeres y la significación clínica es variable, pero la mayoría resultan un hallazgo incidental.
- ✓Son congénitas o adquiridas, estas últimas por cicatrización, secuelas de inflamación o asociadas al Síndrome de Plummer-Vinson.
- ✓El deglutoesofagograma es por lo general, el mejor método para diagnosticar esta patología.
- ✓Lo más frecuente es la salida de la pared anterior, por ello se visualiza mejor en las incidencias laterales, aunque en proyección frontal se percibe como irregularidades laterales. Se visualizan en 5% a 15% de los esofagogramas por disfagia.
- ✓El tratamiento es dilatación con balón o endoscopio, también suelen desaparecer una vez tratada la deficiencia de hierro.

FIG 1: Endoscopia digestiva alta: Estenosis a nivel cricotiroideo que impide el paso del endoscopio.

CASO CLÍNICO:

Femenina de 44 años, sin antecedentes familiares de importancia. Disfagia a sólidos desde la niñez, se adapta consumiendo raciones de menor tamaño. Acude a urgencias por cuadro de dispepsia, donde se le realiza endoscopia digestiva alta con el diagnóstico de estenosis a nivel cricotiroideo.

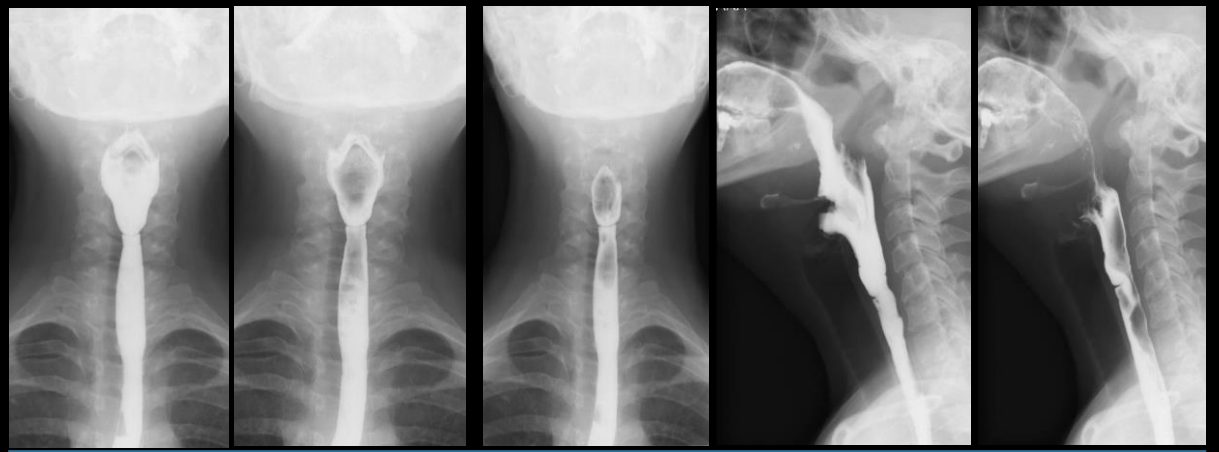

FIG 2. Deglutoesofagograma: A la altura de la cuarta y quinta vértebra cervical , se visualiza imagen radiolúcida lineal de bordes lisos, de localización en la cara esofágica cervical anterior, mide 2,7 mm de diámetro de longitud, y reduce la luz en un 38%, con características de membrana esofágica.

CONCLUSIÓN:

Ante cualquier paciente que presente disfagia, se debe considerar realizar un estudio de esofagograma con trago de bario, un método ideal y poco invasivo en la detección de patologías esofágicas, en especial de la membrana esofágica.

BIBLIOGRAFIA:

1. Lynch KL. Membranas esofágicas - Trastornos Gastrointestinales [Internet]. Manuales MSD; 2023 [cited 2023 Jun 1]. Available from: https://www.msdmanuals.com/es/hogar/trastornos-gastrointestinales/trastornos-esof%C3%A1gicos-y-de-la-degluci%C3%B3n/membranas-esof%C3%A1gicas