

BARTONELOSIS SISTEMICA

REPORTE DE UN CASO

Autores:

ACIAR, Romina Del Carmen
VARGAS BALAGUER, María Cecilia

UFASTA - FAARDIT

NO DECLARO CONFLICTOS DE INTERES

PACIENTE

Masculino, 11 años.

Consulta reiteradas veces por fiebre prolongada acompañada de náuseas y vómitos.

Luego de 15 días, se agrega debilidad muscular generalizada, marcha disbasica y dolor lumbar

Antecedentes socioambientales : convive con perros y gatos.

HALLAZGOS IMAGENOLOGICOS



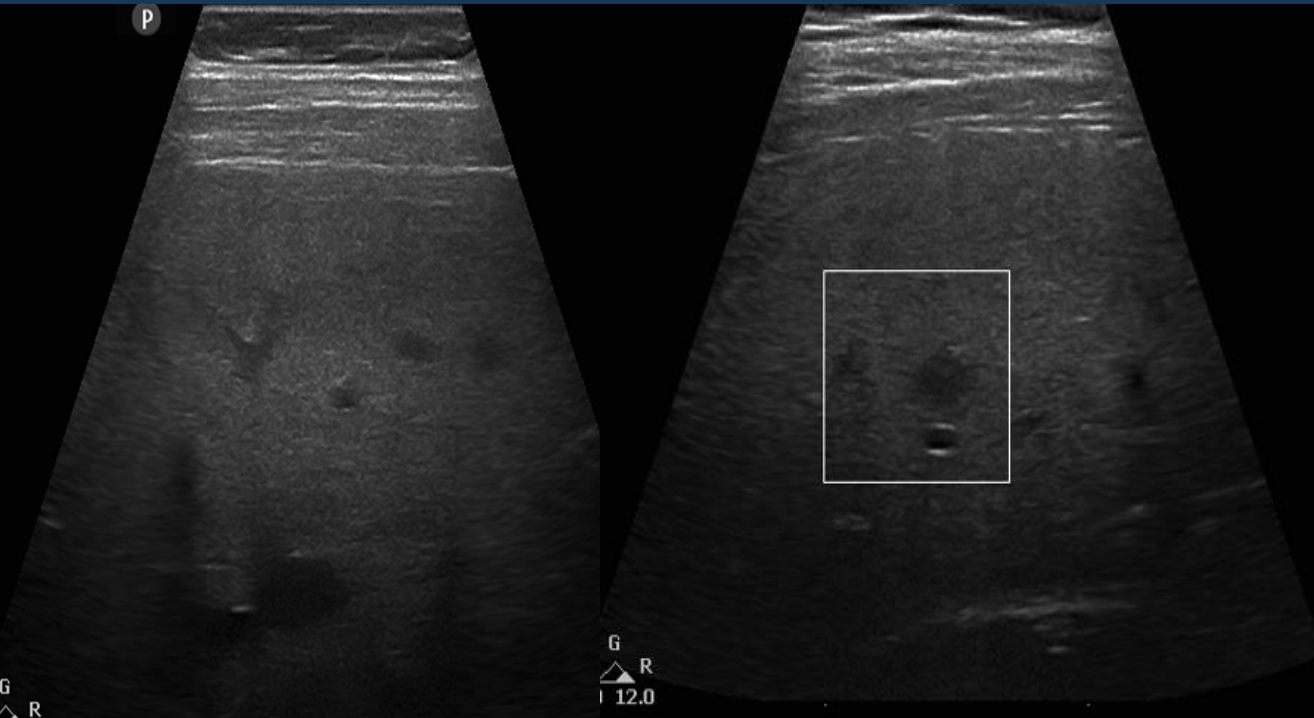

Ecografía de abdomen evidencia hepatomegalia con múltiples imágenes hipoeecogenicas en hígado y bazo sin flujo vascular

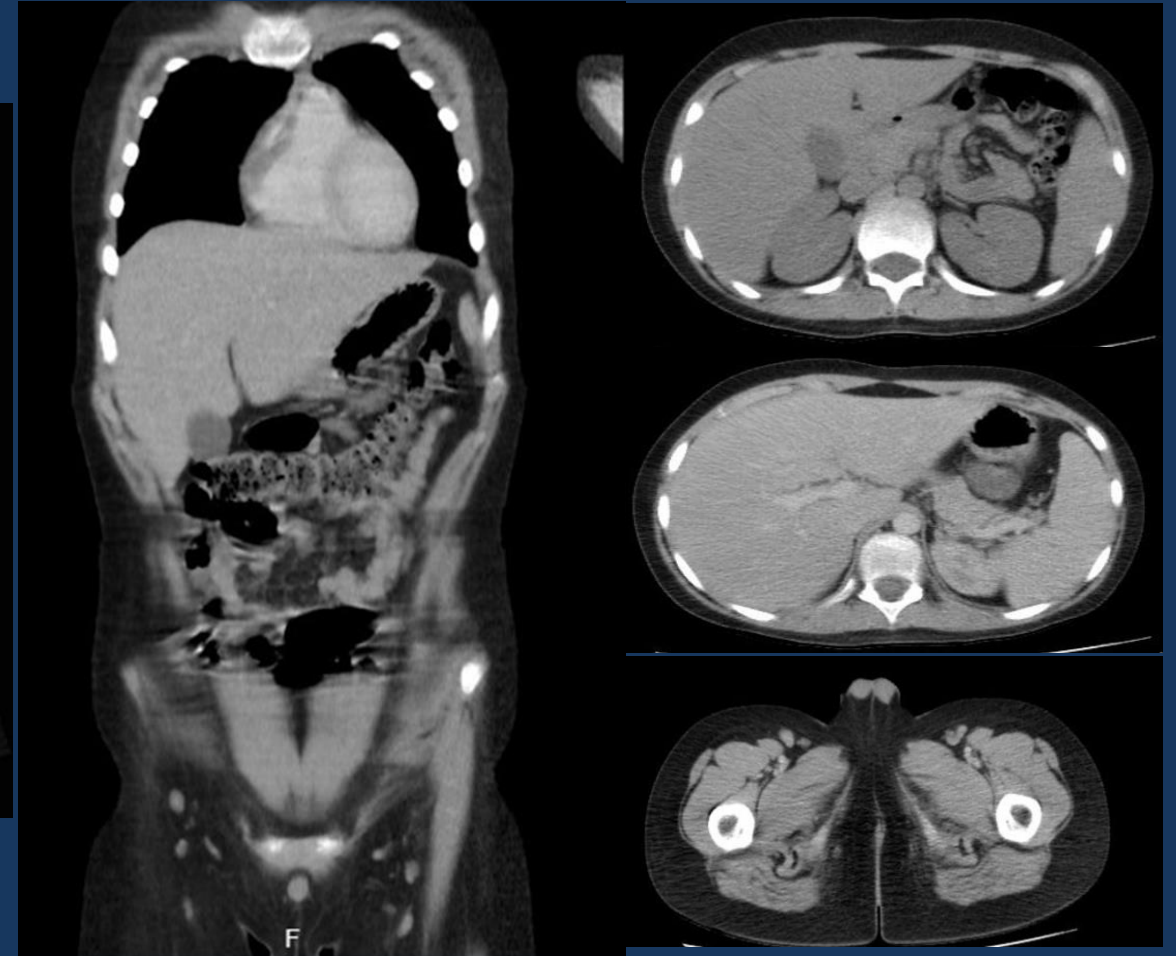

TC de abdomen y pelvis: Hepatomegalia (sin visualizar lesiones hipoeecogenicas en ecografía previa) y múltiples ganglios inguinales en rangos adenomegalicos.

DISCUSIÓN

Bartonelosis sistémica: Es producida por la bacteria *Bartonella Henselae*, transmitida por inoculación cutánea o mucosa posterior a rasguño, mordedura o contacto estrecho con gatos (menores de 1 año). Predomina en niños de sexo masculino. Se caracteriza por síndrome febril prolongado, adenopatías regionales, compromiso sistémico (neurológico, ocular, gastrointestinal, cardiovascular, pulmonar y renal).

Dentro de las complicaciones mas frecuentes se encuentra la mielitis transversa y la osteomielitis.



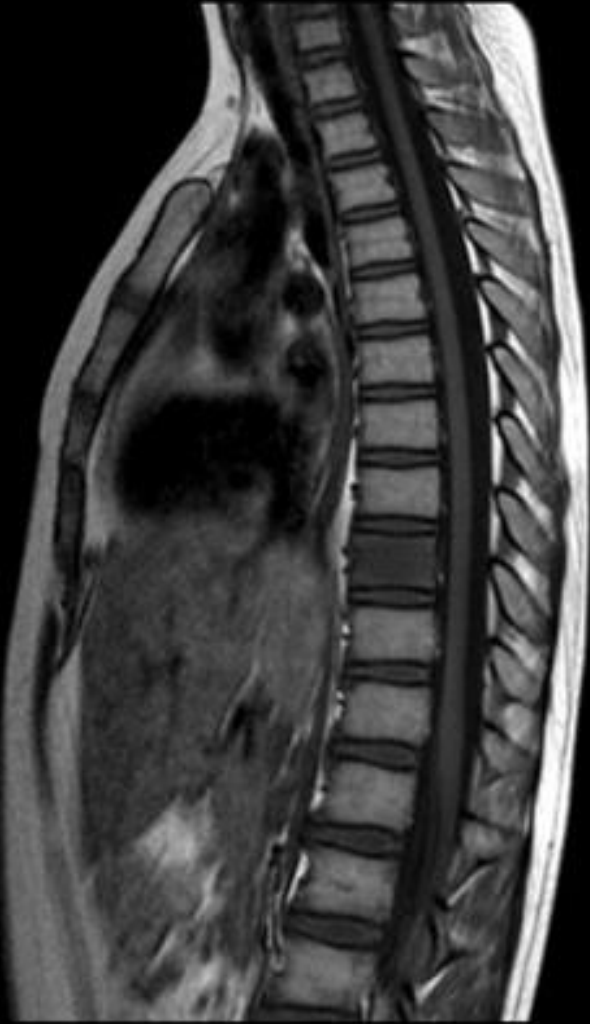

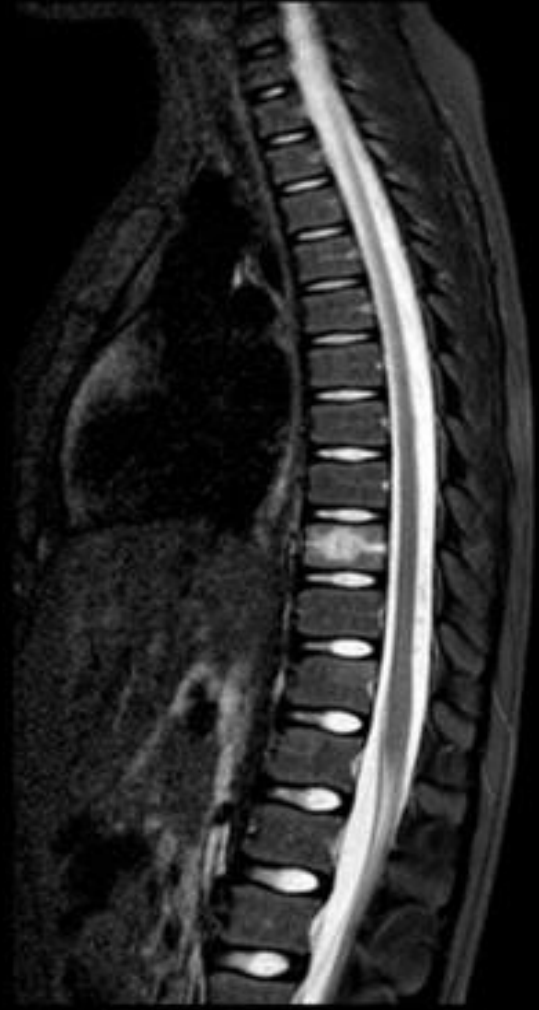

RM de columna dorsolumbar: Imágenes en cuerpos vertebrales hipointensas en secuencias ponderadas en T1 e Hiperintensas en secuencia STIR. OSTEOMIELITIS

CONCLUSIÓN:

Se debe sospechar de bartonelosis sistémicas (Enfermedad por arañazo de gato), en niños en contacto con gatos, que presenten síndrome febril prolongado, leucocitosis , adenopatías regionales y microabscesos hepáticos o esplénicos que desaparecen luego del tratamiento antibiótico adecuado.

En aquellos pacientes que no responden al tratamiento y agregan síntomas musculoesqueléticos y /o del SNC se deben descartar complicaciones como osteomielitis o mielitis transversa.

BIBLIOGRAFIA

- Botz, B. Cat-scratch disease. Reference article, Radiopaedia.org. (accessed on 18 Aug 2022) <https://doi.org/10.53347/rID-77860>.
- Saborido Avila, M.Carmen; Rodriguez Alvarez, Marta; Mañas Uxo, Jorge; Leon Alonso, Javier; Iglesias, Alfonso; Carcacia, Ivana. http://seram2008.seram.es/modules.php?name=posters&file=viewpaper&idpaper=1249&idsection=2&in_window=&forpubli=
- Vega LCA, Ariza AR. Bartonellosis: espectro clínico actual de un viejo patógeno. Med Int Mex. 2008;24(3):217-223.