



HEMORRAGIA ALVEOLAR COMO **CONSECUENCIA DE** **PLAQUETOPENIA**

AUTORES:

Cecilia Arebalo, Melisa Manuela Enriquez, Melisa Belén Lujan, Fiorela Nesci
Regert, Maria Florencia Neville, Aynara Pucheu

Email: melisabelenlujan@gmail.com

No existen conflictos de interés.

Hospital Municipal Dr. Cura.

Olavarría, Buenos Aires



563

PRESENTACIÓN DEL CASO

- Paciente femenino de 67 años que consulta por disnea progresiva asociada a fatiga, adinamia, en contexto de LLC, en tratamiento QT.
- Al laboratorio presento 50600 leucocitos, Hb 6.7 g/dl, hematocrito 22% y 25000 plaquetas.
- Dentro de los antecedentes personales se mencionan LLC, DBT y ACV hemorrágico 07/02/22.
- Presentaba una saturación de 85% 0.21, por lo que requirió O2. Al examen físico REAB, RMV, rales crepitantes bilaterales, a predominio de hemitórax izquierdo.
- Se solicitó angiotomografía con protocolo TEP.

HALLAZGOS IMAGENÓLOGICOS

- Patrón en vidrio esmerilado asociado a engrosamiento de septos y focos de ocupación centroacinar distribuido de forma difusa y asimétrica bilateral, sin preservación del espacio subpleural. (fig. 1.)
- Dichos hallazgos son sugestivos de hemorragia pulmonar (fig. 2.)
- No se observaron signos de TEP agudo

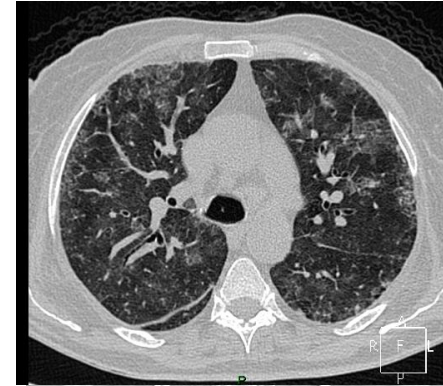

FIG 1.

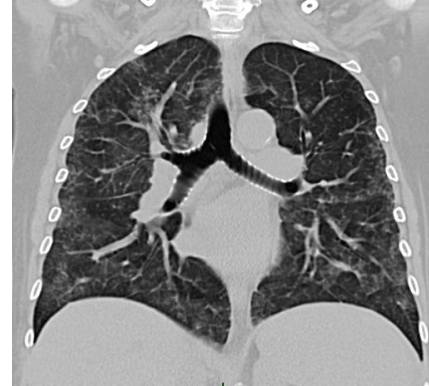

FIG 2.



DISCUSIÓN

- En las enfermedades onco-hematologicas las complicaciones pulmonares agudas pueden presentar múltiples causas y son causantes de alta morbimortalidad en este tipo de pacientes.
- Los hallazgos radiológicos suelen ser inespecíficos.
- El conocimiento de los hallazgos por imagen más característicos es fundamental para el diagnóstico y tratamiento eficaz.



CONCLUSIÓN

- La hemorragia alveolar es la complicación no infecciosa más frecuente en pacientes con leucemia que presentan trombopenia.



BIBLIOGRAFIA

1. Girón Moreno R.M; Somiedo Gutiérrez M.V; Lopez-Riolobos C. Protocolo diagnóstico del síndrome de hemorragia alveolar difusa. Enfermedades respiratorias (II): Enfermedades intersticiales pulmonares. Vol. 11. Núm. 64. Páginas 3825-3829.2014. Disponible en: <https://www.medicineonline.es/es-protocolo-diagnostico-del-sindrome-hemorragia-articulo-S0304541214708509>
2. Roca A; Erro M; Giron R.M; Gomez R; Marcos C; Diab L. Síndrome de hemorragia alveolar difusa.Revista de patología respiratoria.Volumen 19, número 4. 2016. Disponible en: https://www.revistadepatologiarrespiratoria.org/descargas/pr_19-4_132-135.pdf
3. Bruzzi J. F; Remy-Jardin M; Delhay D; Teisseire A; Khalil C; Remy J. Multi-Detector Row CT of Hemoptysis. RadioGraphics. 2006.Disponible en: <https://sci-hub.se/https://pubs.rsna.org/doi/full/10.1148/rg.261045726>