

REPORTE DE CASO: EMBARAZO ECTÓPICO

Autor :Parolin Luisina, Vega Padilla Loraine

Residencia Diagnostico por Imágenes - Sanatorio Güemes

PRESENTACIÓN DEL CASO

Paciente femenino de 33 años de edad, concurre a la guardia por dolor abdominal, asociado a nauseas, vómitos y diarrea. Se le solicita ecografía abdominal, transvaginal y sub unidad beta.



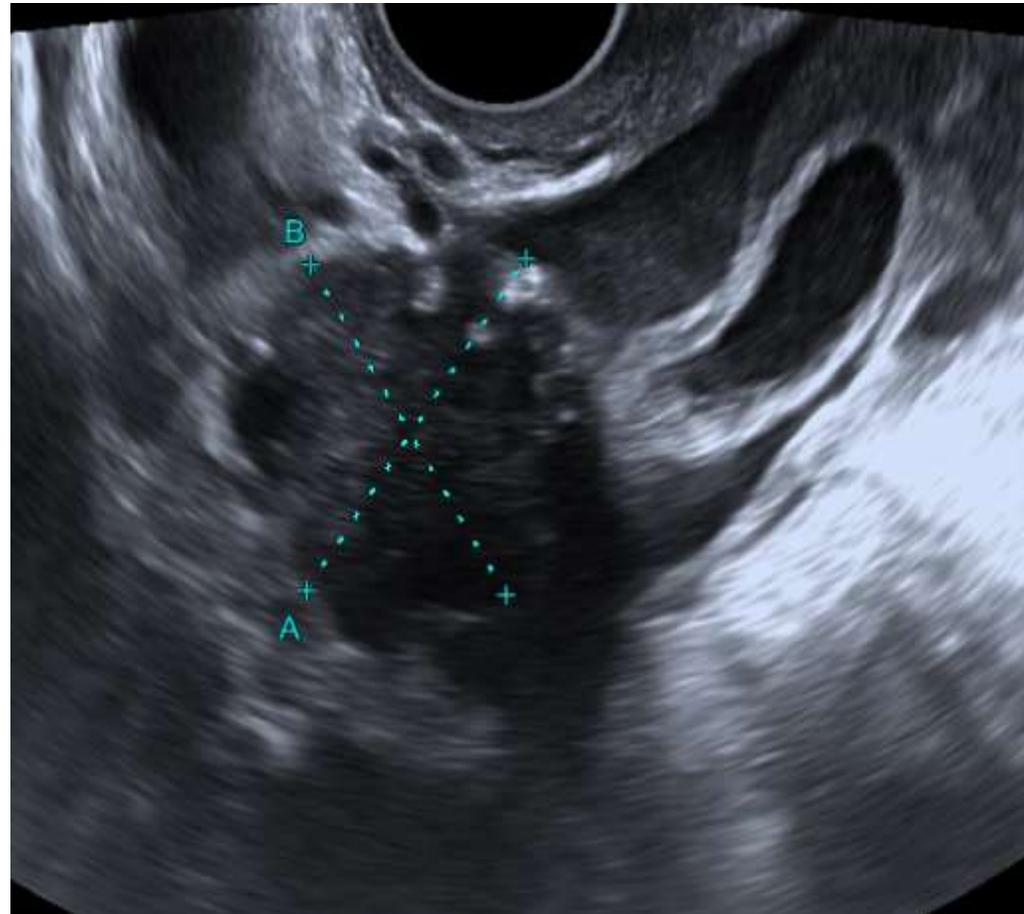

ECOGRAFÍA TRANSVAGINAL

Evidencio un aumento en el espesor del endometrio, y así mismo se visualizo en el ovario izquierdo que el mismo se encontraba aumentado de tamaño, en topografía paraovárica una imagen nodular, heterogénea asociada a liquido libre.

REPORTE DE CASO: EMBARAZO ECTÓPICO

Autor :Parolin Luisina, Vega Padilla Loraine

Residencia Diagnostico por Imágenes - Sanatorio Güemes

DISCUSIÓN

El embarazo ectópico puede presentarse como diagnostico diferencial de abdomen agudo. Siendo importante el resultado de la BHCG y la eco tv para su diagnostico.



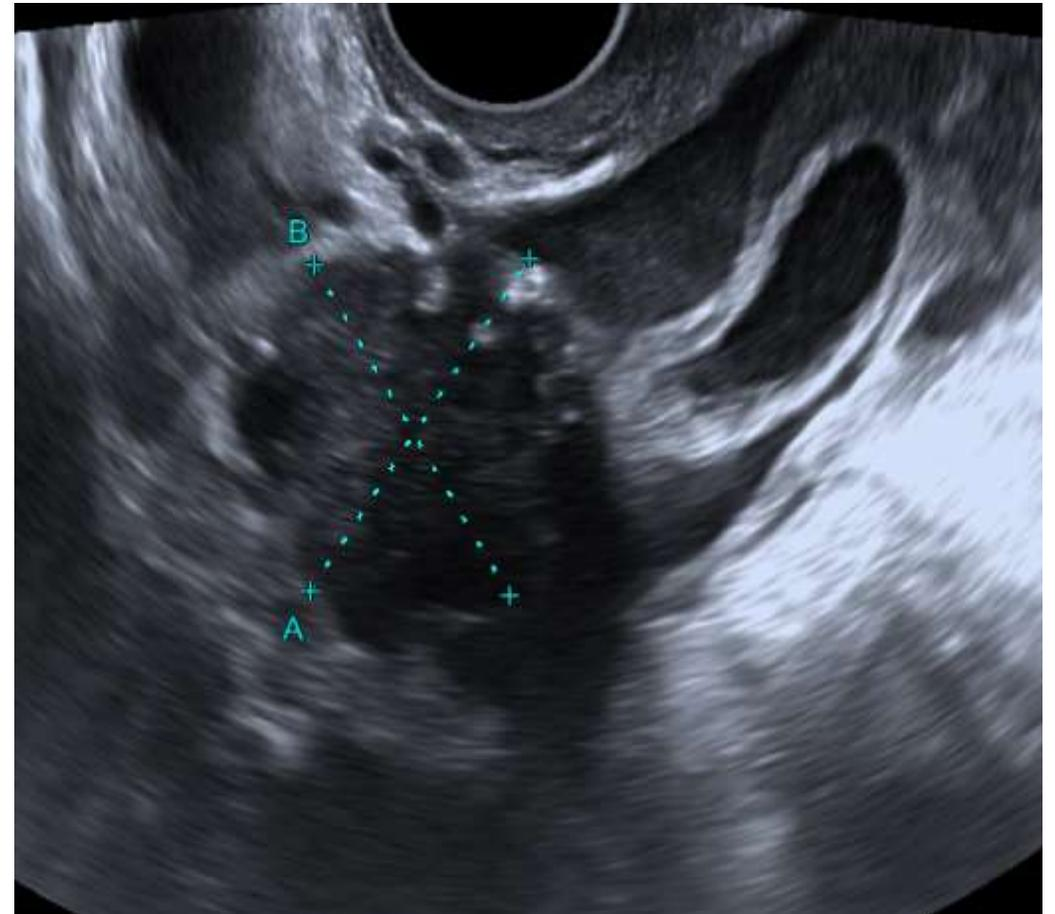

REPORTE DE CASO: EMBARAZO ECTÓPICO

Autor :Parolin Luisina, Vega Padilla Loraine

Residencia Diagnostico por Imágenes - Sanatorio Güemes

CONCLUSIONES

El diagnostico del embarazo ectópico es un hallazgo frecuente que debe ser diagnosticado por el radiólogo ya que se presenta como un cuadro clínico de urgencia. Es importante correlacionar la BHCG con la eco tv para su correcto diagnostico.



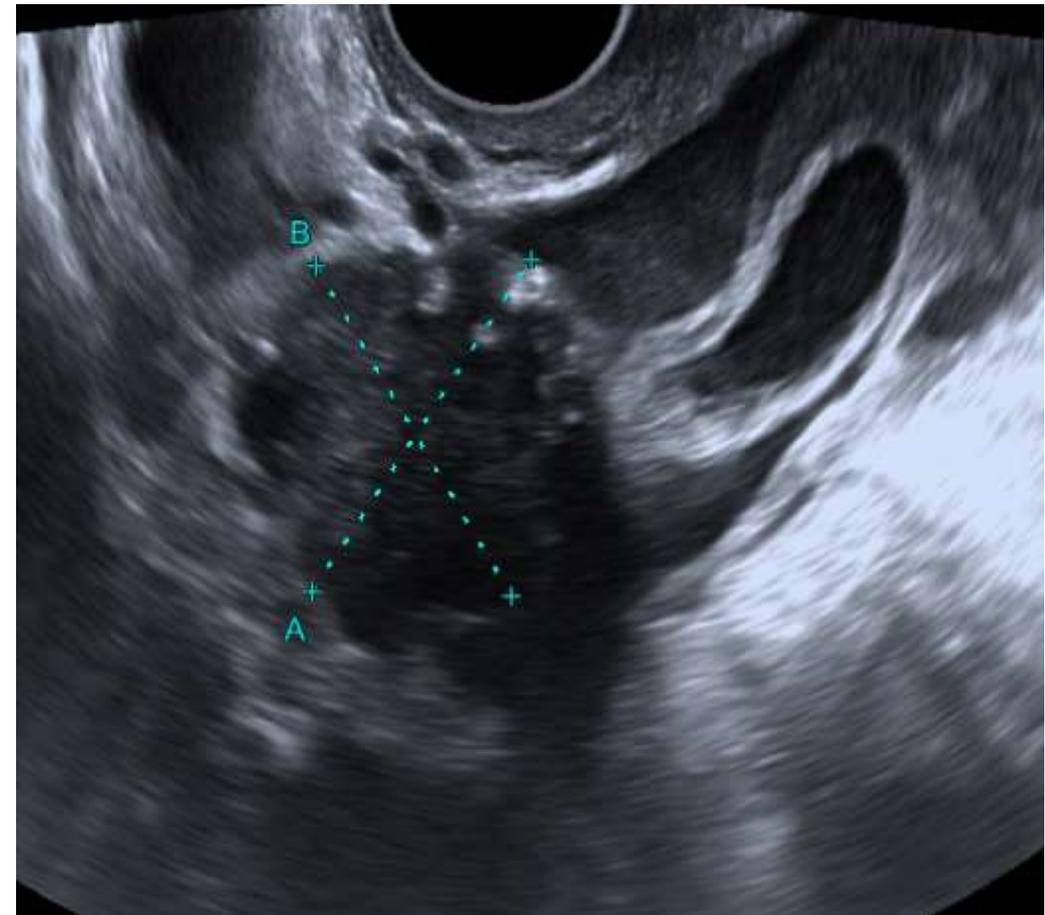

REPORTE DE CASO: EMBARAZO ECTÓPICO

Autor :Parolin Luisina, Vega Padilla Loraine

Residencia Diagnostico por Imágenes - Sanatorio Güemes

BICLIOGRAFIA

Diagnostic Clues to Ectopic Pregnancy, RADIOGRAPHICS

<https://pubs.rsna.org/doi/10.1148/rg.286085506>

Ectopic Pregnancy: A Trainee's Guide to Making the Right Call, RADIOGRAPHICS

<https://pubs.rsna.org/doi/full/10.1148/rg.2016160080>

