



CADI

N° 440

CONGRESO ARGENTINO DE DIAGNOSTICO POR IMAGENES

EMBARAZO ECTÓPICO ABDOMINAL AVANZADO CON FETO VIVO

AUTORAS

De Lucca Maye, Aranzazú
Pintagro, Estefanía Gina
Stur, Mariela.

PAMI I-HOSPITAL ESPAÑOL

Santa Fe, Rosario, Argentina. Año 2022. Mail: aranzazudlm@gmail.com

PRESENTACIÓN DE CASO

N° 440

Mujer de 31 años, gestas 1 partos 0, cursa embarazo de 25,1 semanas por FUM.

- Antecedentes médicos: Hipotiroidea, síndrome metabólico.
- Medicación: levotiroxina 50 mg/día.
- Acude al servicio de Resonancia Magnética por diagnóstico ecográfico de placenta oclusiva total realizada a las 22,3 semanas de gestación.

N° 440



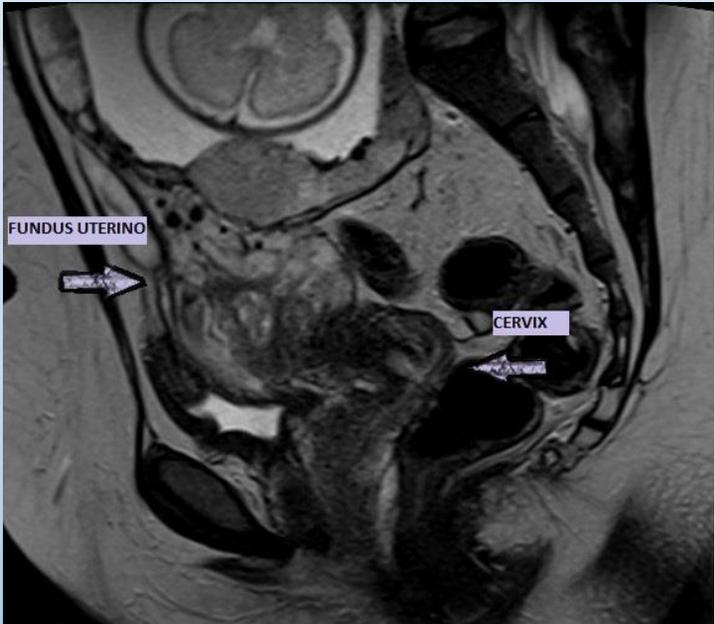

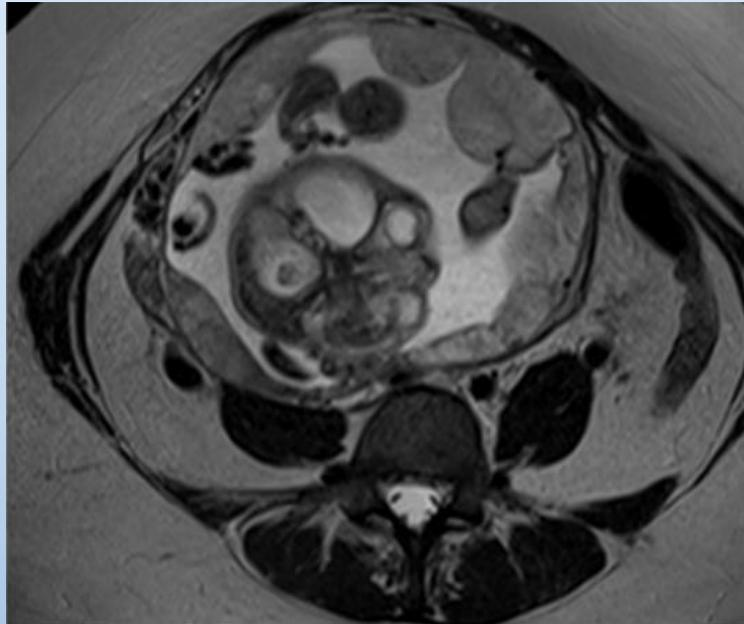

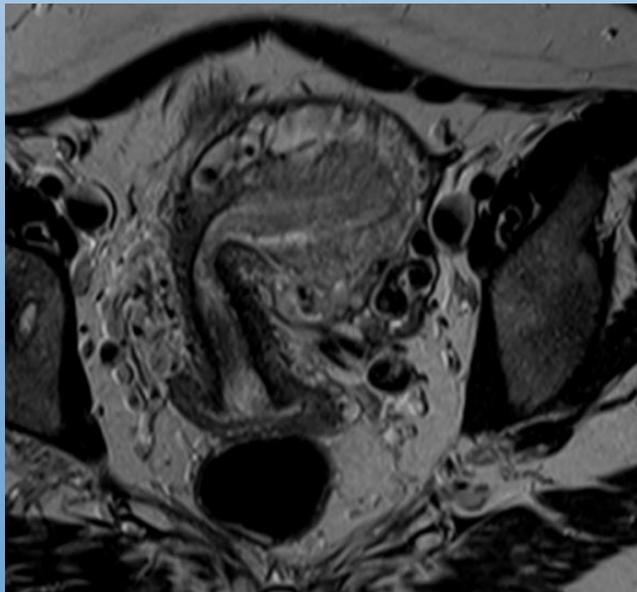

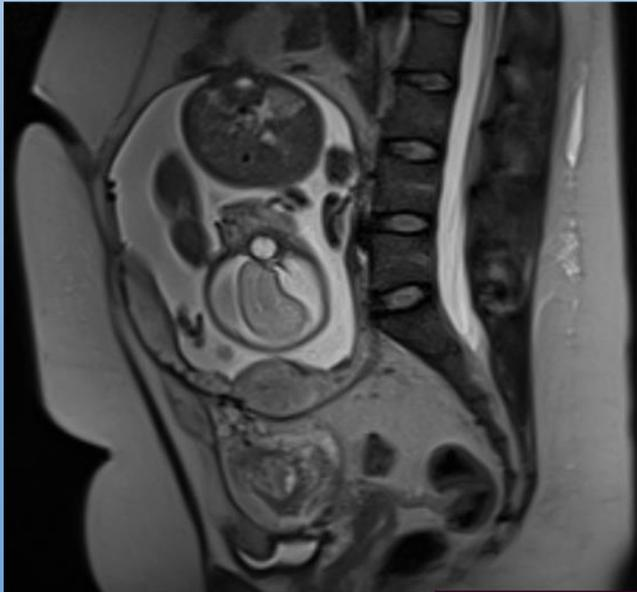

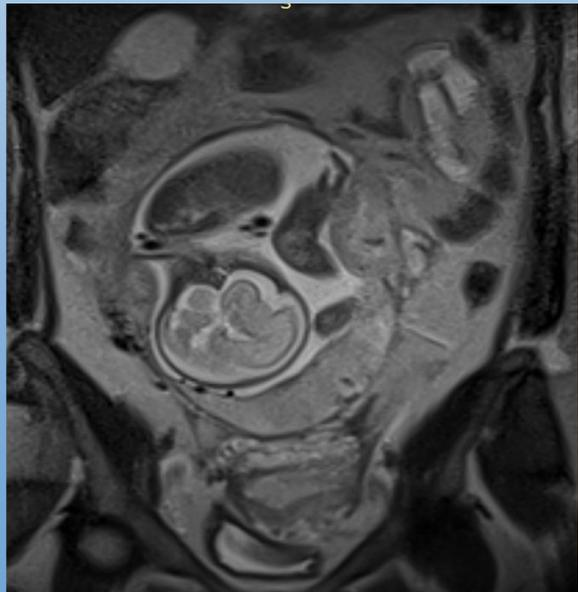

CONDUCTA MÉDICA

- **Tras el diagnóstico se decidió internación de la paciente con manejo expectante y maduración pulmonar fetal.**
- **A las 31 semanas de gestación se realiza laparotomía exploradora para extracción fetal, dejando la placenta in situ y manejo posterior con metotrexate, procedimiento que se logró sin complicaciones para el binomio.**

DISCUSIÓN

N° 440

- El embarazo ectópico abdominal es raro; con baja incidencia y ausencia de sintomatología específica lo que dificulta el diagnóstico y tratamiento.
- Presenta una incidencia de 1/10.000 nacimientos; representando 1.4% de los embarazos ectópicos.
- Ocurre como resultado de un aborto tubárico o ruptura (embarazo abdominal secundario), más raro aún por implantación directa en el peritoneo, con trompas de Falopio, ovarios normales y ausencia de fistula tubárica (embarazo abdominal primario).
- Presentan una tasa alta de morbimortalidad materno fetal, siendo la hemorragia la mayor complicación.
- Dada la baja incidencia y falta de sintomatología específica el diagnóstico del embarazo abdominal es dificultoso, por esta razón es de suma importancia que el radiólogo cuente con alta sospecha diagnóstica para realizar diagnósticos tempranos y correctos para un manejo terapéutico asertivo.

BIBLIOGRAFÍA

N° 440

- Embarazo ectópico abdominal, presentación de un caso y revisión de la literatura. Víctor Manuel Vargas-Hernández, Marcos Jesús Rodolfo Hernández Fierro, Valeria Ventura Quintana, José María Tovar Rodríguez * Servicio de Ginecología, Hospital Juárez de México. México, D.F.
- Radiology of Advanced Abdominal Pregnancy'. W. Peter Cockshott, M.D., M.R.C.P., D.M.R.D., and John Lawson, M.B., F.R.C.O.G.2.
- A CASE OF ABDOMINAL PREGNANCY By ROBERT A. ARENS, M.D., and ARTHUR R. BLOOM, M.D., Roentgenologist and Assistant Roentgenologist, Respectively, Michael Reese Hospital, CHICAGO.
- Uncommon Implantation Sites of Ectopic Pregnancy: Thinking beyond the Complex Adnexal Mass.