

# TUMOR DE KLATSKIN

AUTORES

MOREL, GONZALO RAMÓN

VIÑA, ANA MARÍA

GRINSTEIN, ALMA AMALIA

FIDALGO, LAURA

## PRESENTACION DEL CASO

- ✓ Paciente femenino 82 años
- ✓ Colectectomizada
- ✓ Ictericia de 15 días de evolución
- ✓ Dolor abdominal, coluria e hipocolia
- ✓ Pérdida de peso
- ✓ Se realiza TC



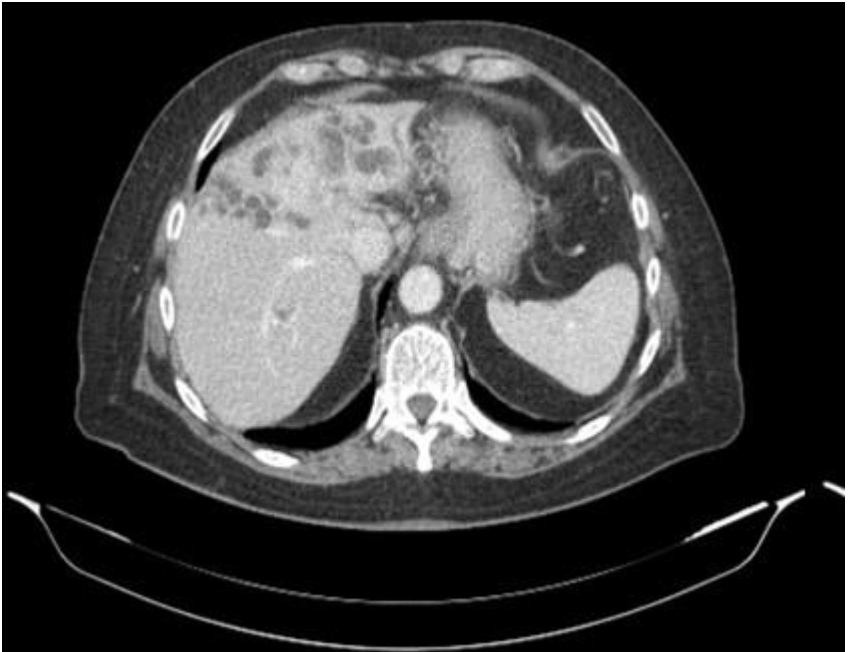

Secuencia de Imágenes :se observa formación heterogénea a expensas de imagen de bordes irregulares que presenta realce periférico tras la administración de contraste endovenoso, mide 2,5 x 4,8 cm en segmentos V y parte del III, en interior presenta hipodensidad de 2 cm aproximadamente. Colédoco 19 mm con imagen densa en interior

# PRESENTACION DEL CASO



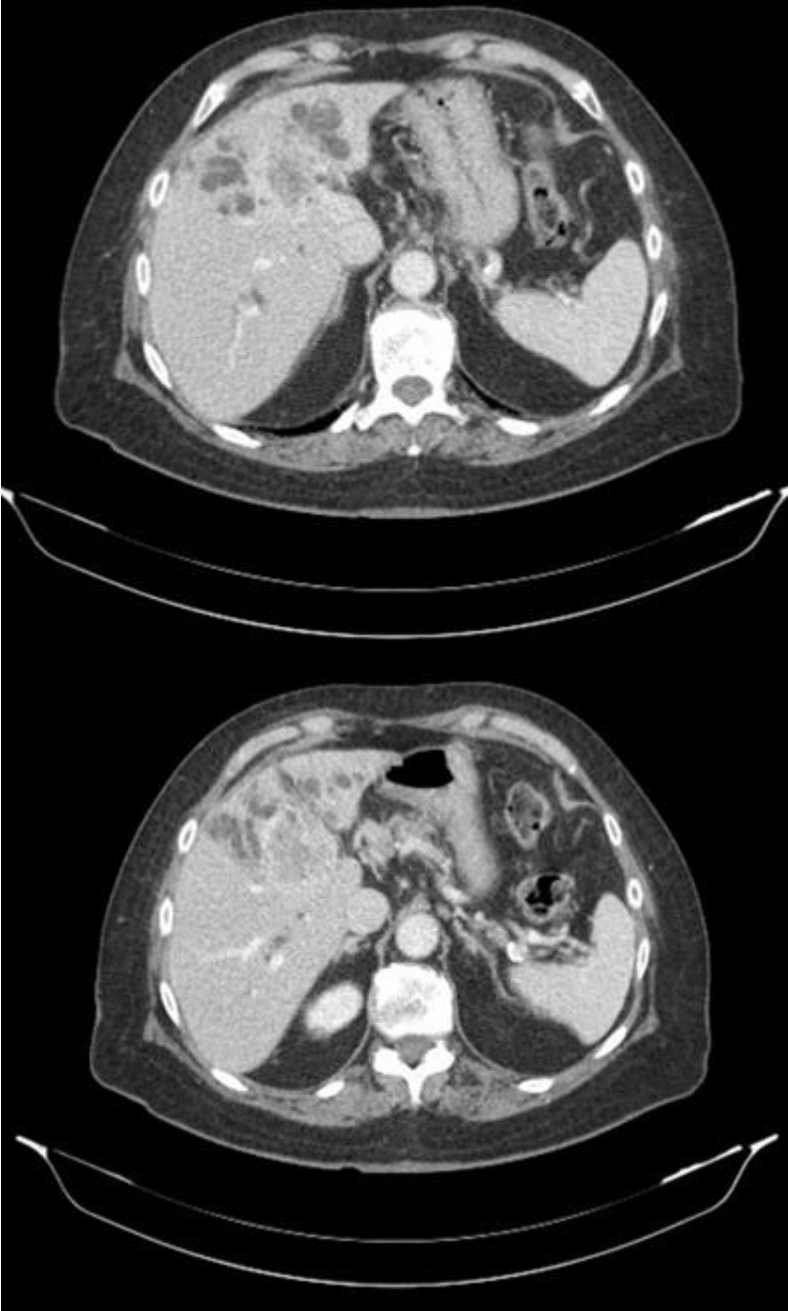

# PRESENTACION DEL CASO

